

# Formulaire de rapport ECG

6 x 2

[Paramètre ECG]

[Diagnostic ECG]

Nom: CAMARA, PAPA OUSMANE

Service:

HR: 60 bpm

QT/QTc: 374/374 ms

\*\* ECG anormal \*\*

ID: FGRT576T

Patient Hôpital n° :

P: 160 ms

P/QRS/T: -56/81/23 deg

Rythme auriculaire

Sexe: Homme

Patient Ext N° :

PR: 180 ms

RV5/SV1: 3.010/-2.317 mV

Hypertrophie ventriculaire à gauche voltage

Age: 29 ans

QRS: 114 ms

RV5+SV1: 5.327 mV

-dépendant

Heure du contrôle: 2025-07-24 08:41:57

Temps d'impression: 2025-07-24 08:42:13

0.67HZ - 40HZ AC 50HZ 25 mm/s 10 mm/mV



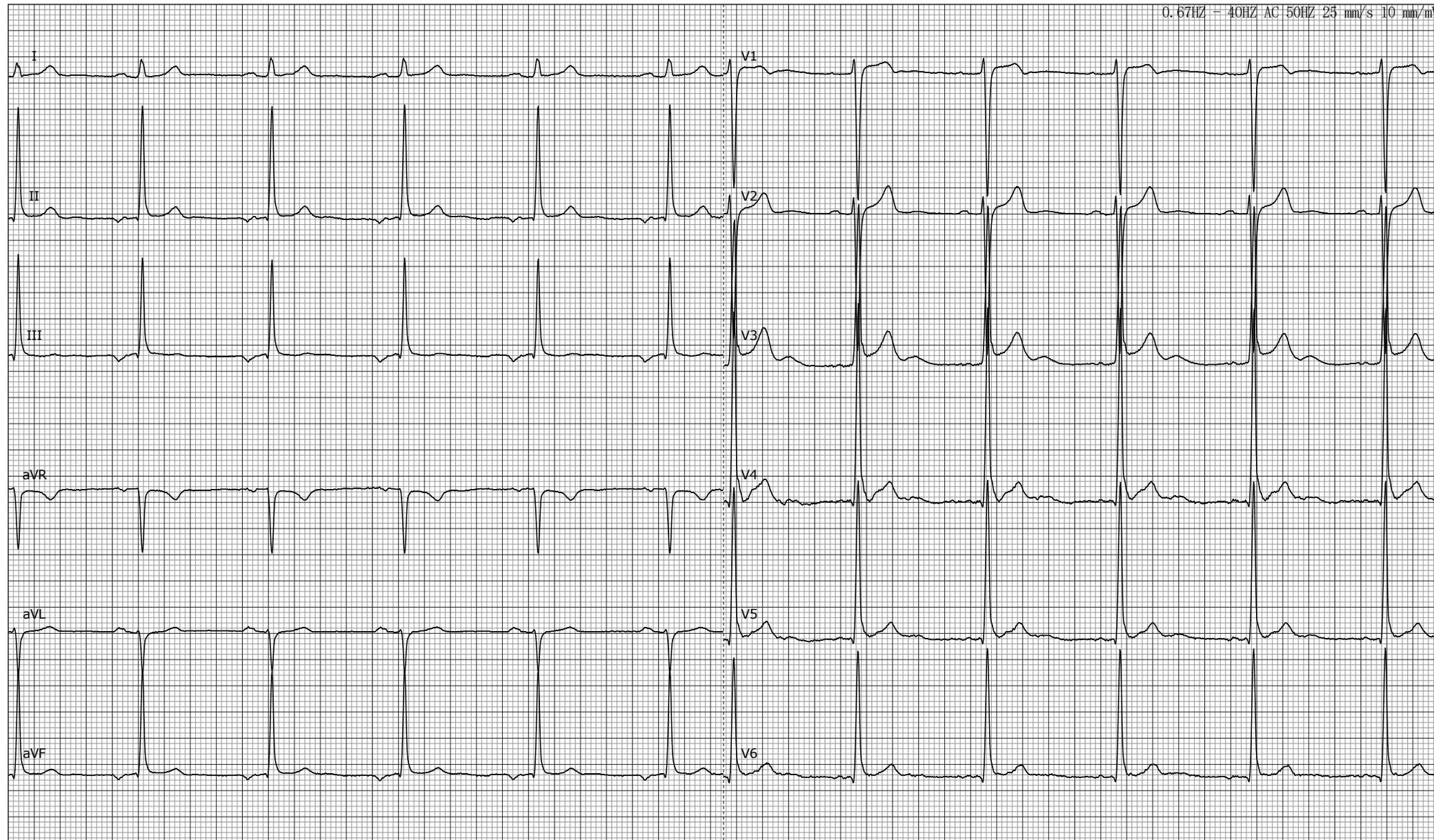

Vérifié par: PATRICK CORREA

Revérifié par:

Important : Tous les paramètres et conclusions doivent être confirmés par un docteur.