

Formulaire de rapport ECG

6 x 2

Nom: MBOUP, FALLOU

Service:

ID: 876

Patient Hôpital n° :

Sexe: Homme

Patient Ext N° :

Age: 27 ans

[Paramètre ECG]

HR: 58 bpm

QT/QTc: 398/390 ms

P: 122 ms

P/QRS/T: 63/56/16 deg

PR: 156 ms

RV5/SV1: 1.878/-1.296 mV

QRS: 96 ms

RV5+SV1: 3.174 mV

[Diagnostic ECG]

** ECG anormal **

Bradycardie sinusale

Possible hypertrophie auriculaire gauche

Heure du contrôle: 2024-06-04 10:00:22

Temps d'impression: 2024-06-04 10:01:15

0.67HZ - 40HZ AC 50HZ 25 mm/s 10 mm/mV



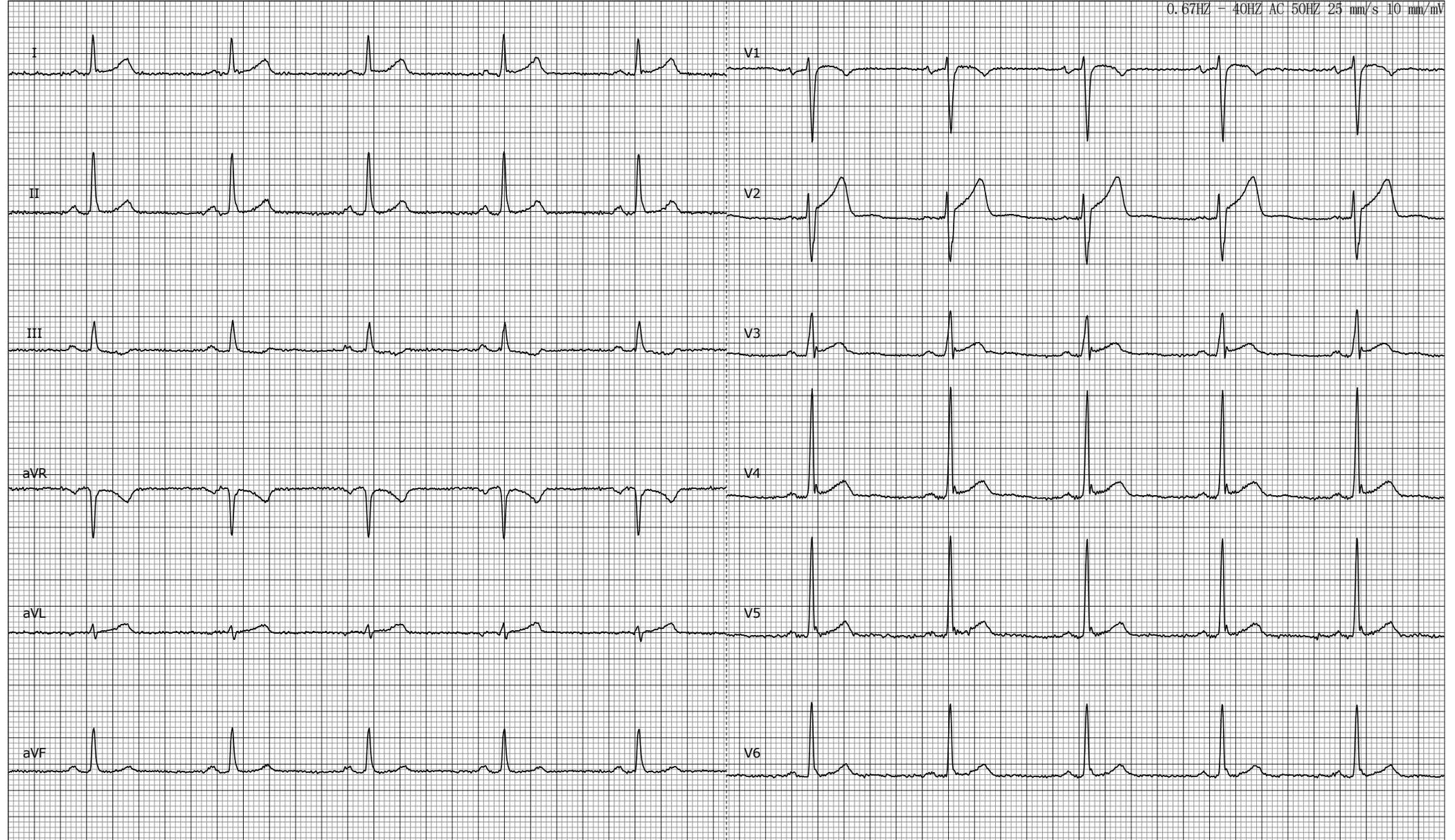

Vérifié par: PATRICK CORREA

Revérifié par:

Important : Tous les paramètres et conclusions doivent être confirmés par un docteur.