

Formulaire de rapport ECG

6 x 2

Nom: DEMBADIANG, FATOUMATA F

Service:

ID: 786

Patient Hôpital n° :

Sexe: Femme

Patient Ext N° :

Age: 24 ans

[Paramètre ECG]

HR: 55 bpm

QT/QTc: 422/404 ms

P: 116 ms

P/QRS/T: 49/15/21 deg

PR: 142 ms

RV5/SV1: 0.609/-1.179 mV

QRS: 86 ms

RV5+SV1: 1.788 mV

[Diagnostic ECG]

** ECG anormal **

Bradycardie sinusale

Extrasystoles Supraventriculaires

Rotation sans anti-horaire

Heure du contrôle: 2024-06-04 11:12:40

Temps d'impression: 2024-06-04 11:13:25

0.67HZ - 40HZ AC 50HZ 25 mm/s 10 mm/mV



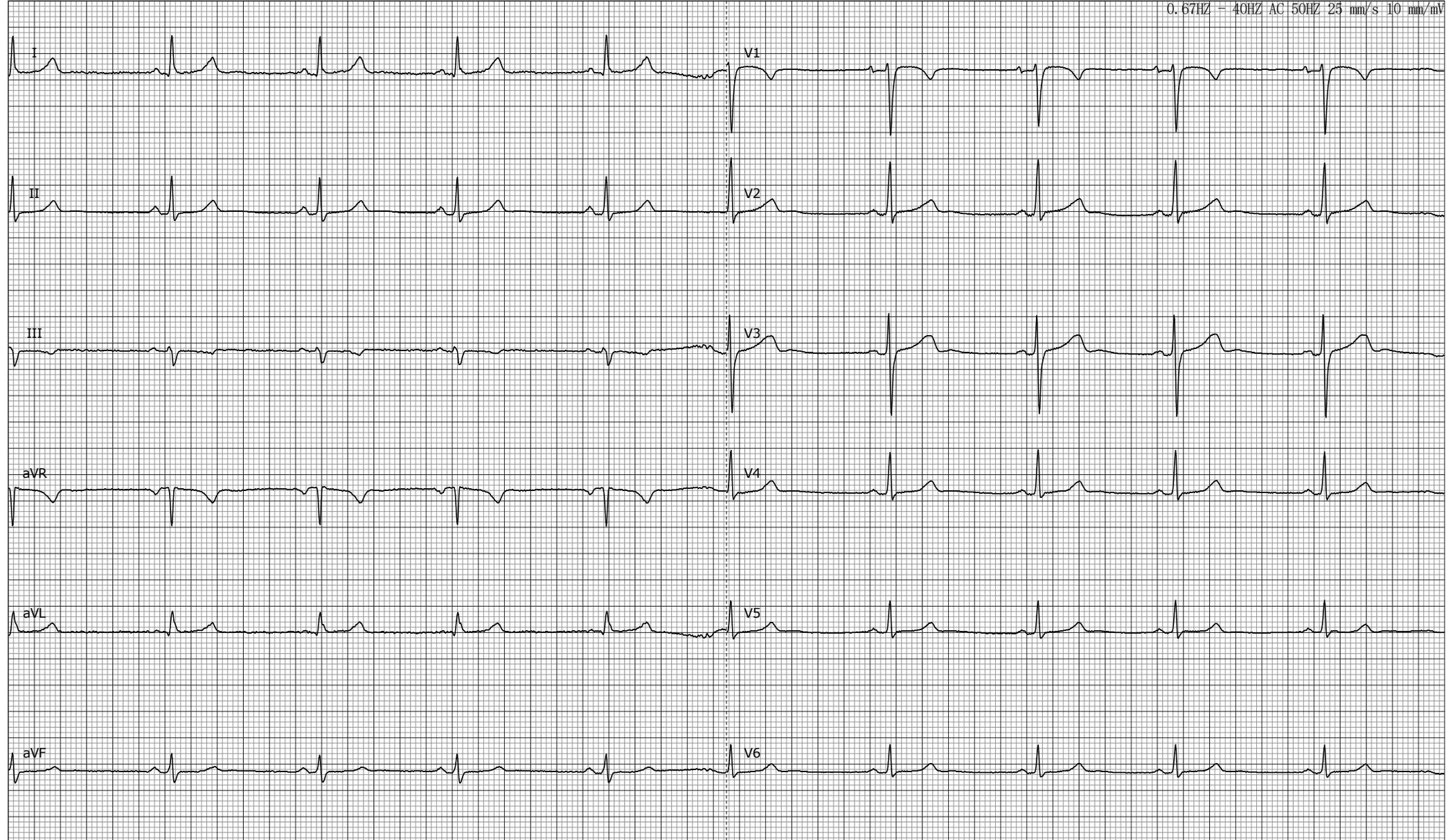

Vérifié par: PATRICK CORREA

Revérifié par:

Important : Tous les paramètres et conclusions doivent être confirmés par un docteur.