

Formulaire de rapport ECG

6 x 2

Nom: KANE, MOUSSA

Service:

ID: 09I8UJ

Patient Hôpital n° :

Sexe: Homme

Patient Ext N° :

Age: 45 ans

[Paramètre ECG]

HR: 58 bpm QT/QTc: 440/432 ms
P: 130 ms P/QRS/T: 59/-48/40 deg
PR: 156 ms RV5/SV1: 0.860/0.000 mV
QRS: 96 ms RV5+SV1: 0.860 mV

[Diagnostic ECG]

** ECG anormal **
Bradycardie sinusale
Possible hypertrophie auriculaire gauche
Déviation axiale gauche anormale

Heure du contrôle:2024-10-17 10:51:07

Temps d'impression:2024-10-17 10:51:10

0.67HZ - 40HZ AC 50HZ 25 mm/s 10 mm/mV



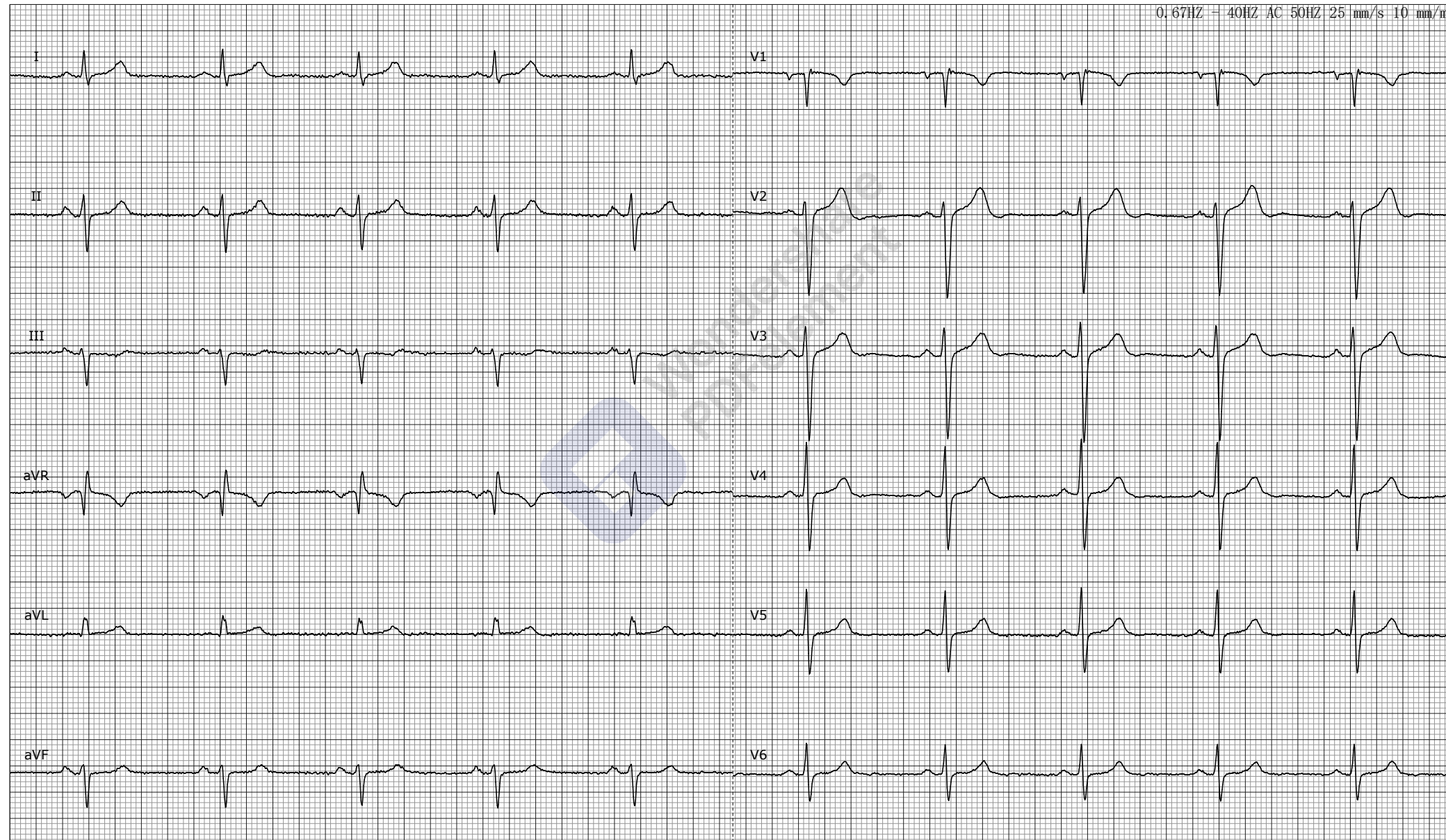

Vérifié par: PATRICK CORREA

Revérifié par:

Important : Tous les paramètres et conclusions doivent être confirmés par un docteur.