

### Formulaire de rapport ECG

6 x 2

Nom: **THIAM, ADAMA**  
ID: **DB375YR**  
Sexe: **Homme**  
Age: **42 ans**

Service:  
Patient Hôpital n° :  
Patient Ext N° :

[Paramètre ECG]

HR: 66 bpm QT/QTc: 406/424 ms  
P: 138 ms P/QRS/T: 67/35/49 deg  
PR: 160 ms RV5/SV1: 2.576/-1.289 mV  
QRS: 90 ms RV5+SV1: 3.865 mV

[Diagnostic ECG]

\*\* ECG anormal \*\*  
Rythme sinusal  
Haut voltage ventriculaire gauche  
Onde T aplatie

Heure du contrôle: 2024-10-09 08:31:56

Temps d'impression: 2024-10-09 08:32:22

0.67HZ - 40HZ AC 50HZ 25 mm/s 10 mm/mV



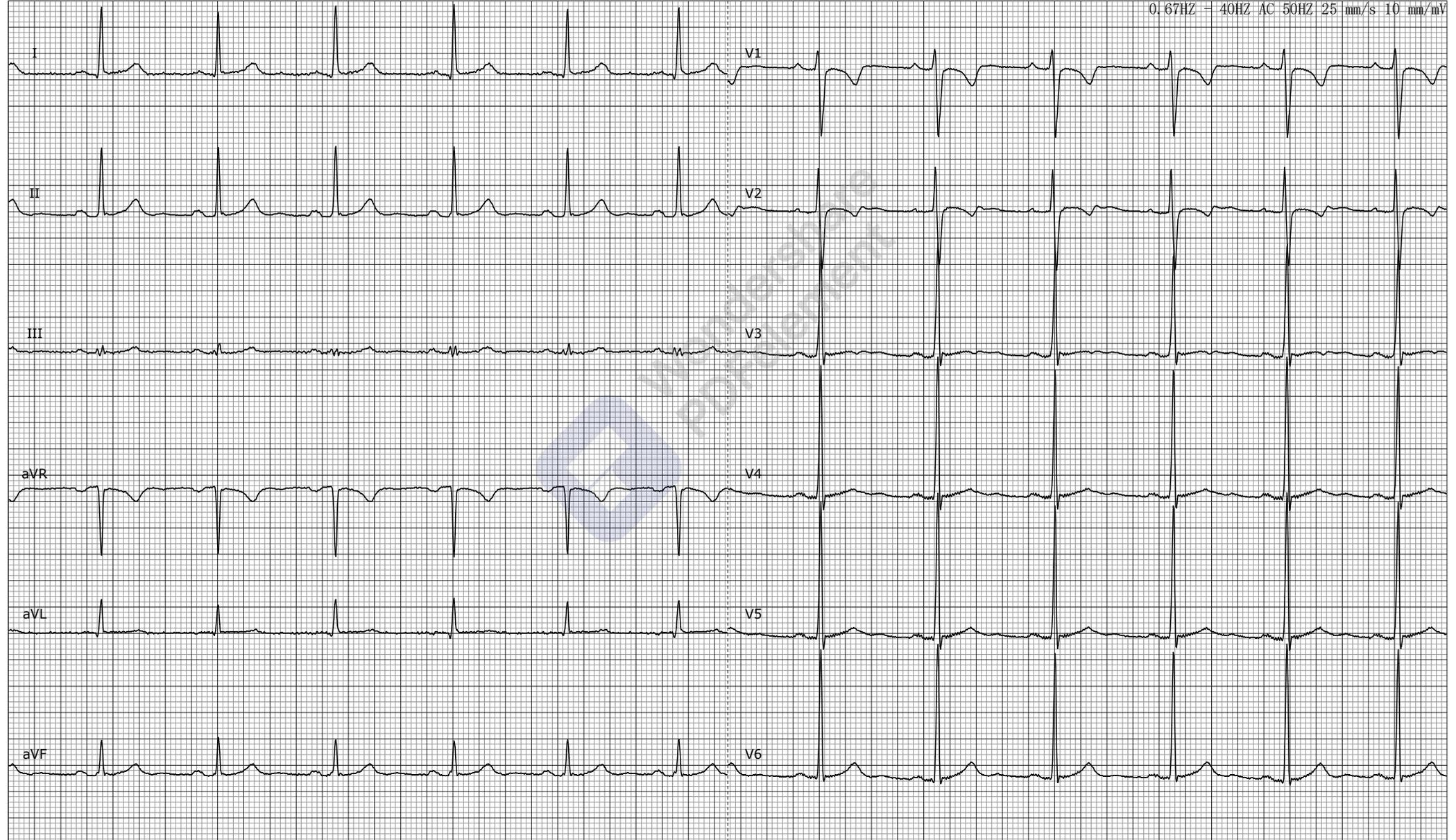

Vérifié par: PATRICK CORREA

Revérifié par:

Important : Tous les paramètres et conclusions doivent être confirmés par un docteur.