

# Formulaire de rapport ECG

6 x 2

Nom: THIOBANE, PAPA SAMB

ID: GRY565F

Sexe: Homme

Age: 43 ans

Service:

Patient Hôpital n° :

Patient Ext N° :

[Paramètre ECG]

HR: 56 bpm

P: 108 ms

PR: 196 ms

QRS: 74 ms

QT/QTc: 386/372 ms

P/QRS/T: 63/55/11 deg

RV5/SV1: 1.557/-1.211 mV

RV5+SV1: 2.768 mV

[Diagnostic ECG]

\*\* ECG anormal \*\*

Bradycardie sinusale

Onde T aplatie

Rotation sans anti-horaire

Heure du contrôle: 2024-10-15 10:27:19

Temps d'impression: 2024-10-15 10:27:22

0.67HZ - 40HZ AC 50HZ 25 mm/s 10 mm/mV



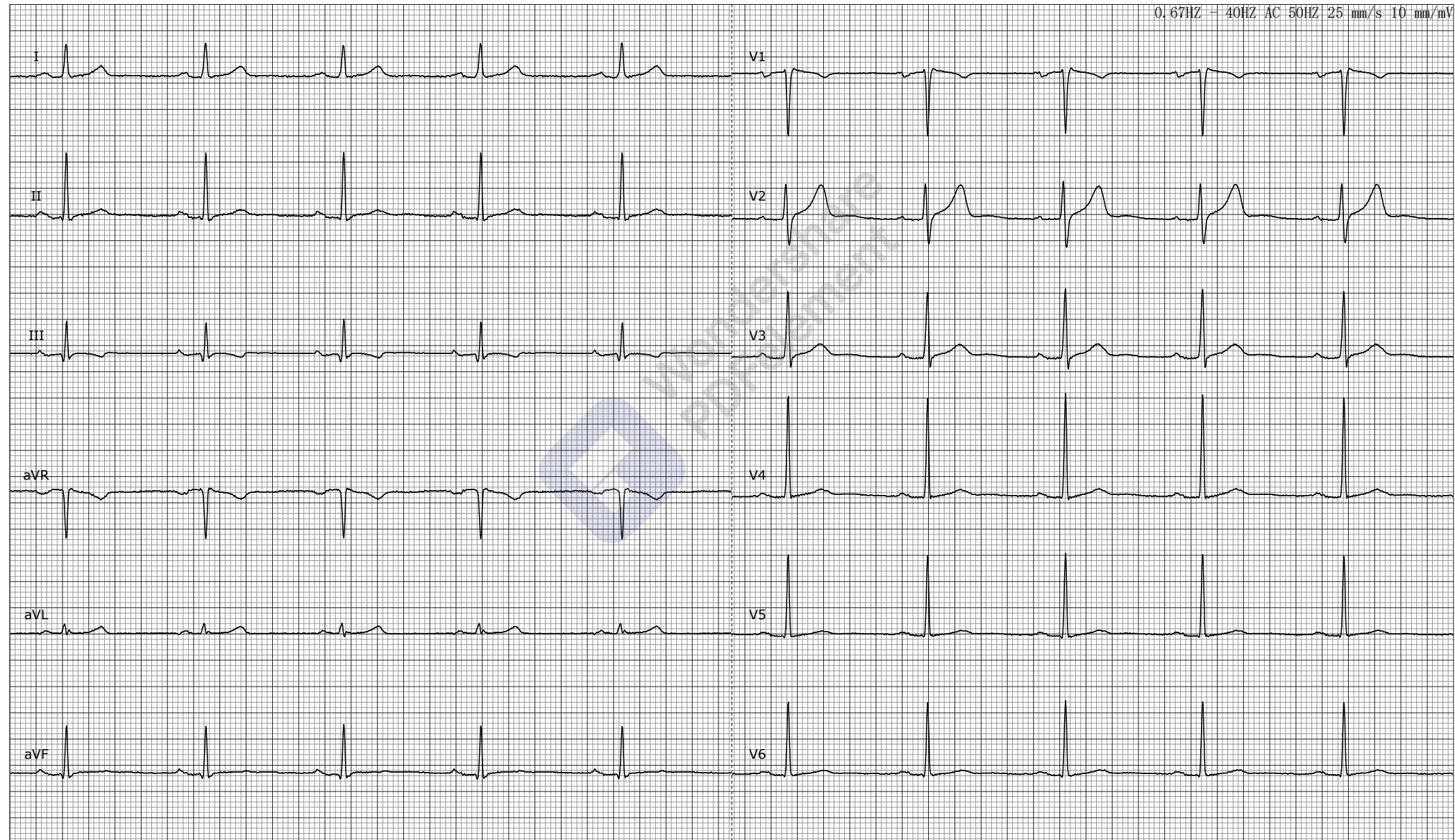

Vérifié par: PATRICK CORREA

Revérifié par:

Important : Tous les paramètres et conclusions doivent être confirmés par un docteur.