

Formulaire de rapport ECG

6 x 2

Nom: CISS, IBRAHIMA
ID: HDG465GRFB
Sexe: Homme
Age: 37 ans

Service:
Patient Hôpital n° :
Patient Ext N° :

[Paramètre ECG]

HR: 76 bpm QT/QTc: 348/390 ms
P: 120 ms P/QRS/T: 2/53/16 deg
PR: 144 ms RV5/SV1: 2.160/-2.926 mV
QRS: 118 ms RV5+SV1: 5.086 mV

[Diagnostic ECG]

** ECG anormal **
Rythme sinusal
Extrasystoles Supraventriculaires
Hypertrophie ventriculaire à gauche
voltage -dépendant

Heure du contrôle: 2024-10-14 09:00:38
Temps d'impression: 2024-10-14 09:00:57



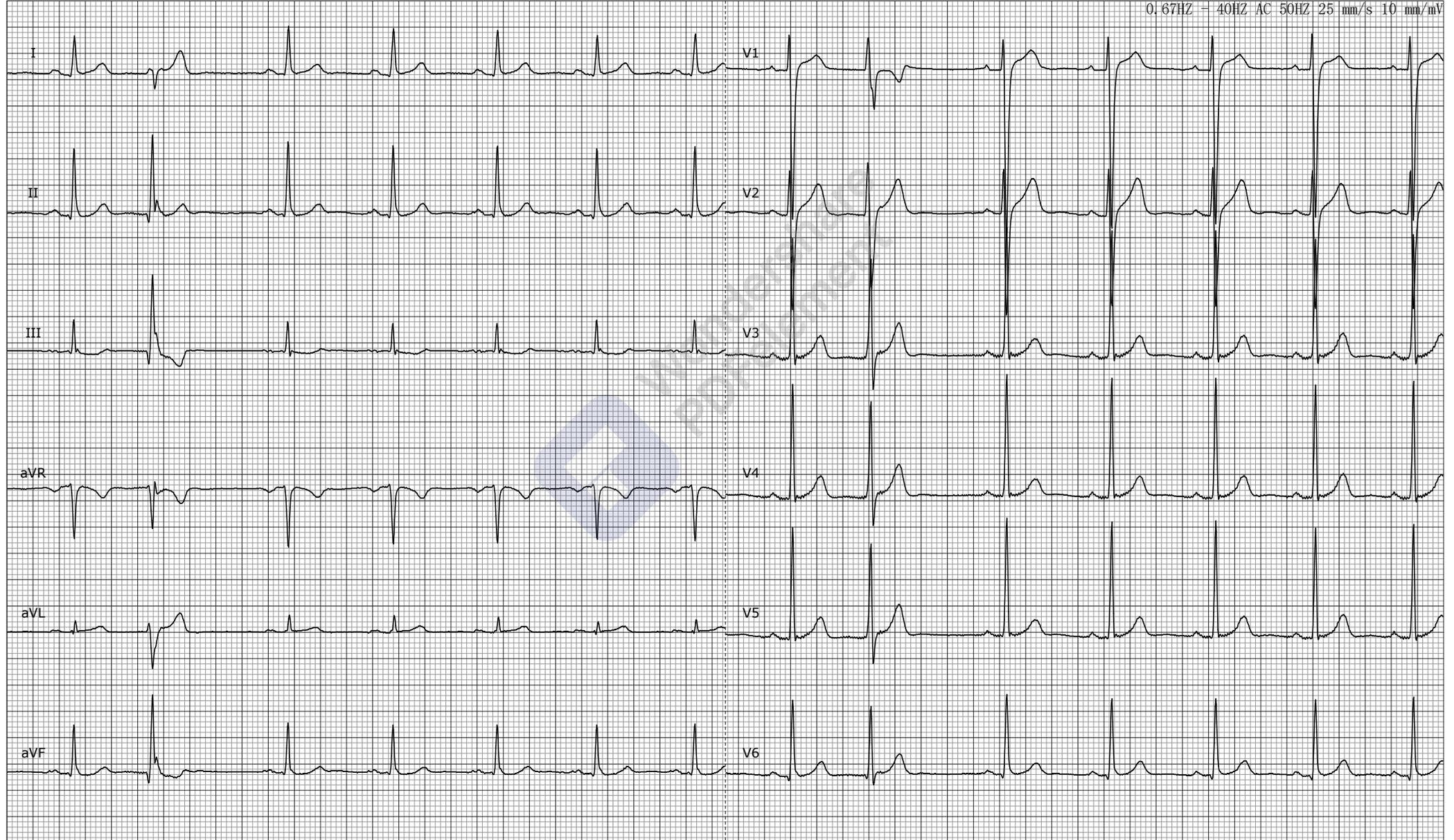

Vérifié par: PATRICK CORREA

Revérifié par:

Important : Tous les paramètres et conclusions doivent être confirmés par un docteur.