

# Formulaire de rapport ECG

6 x 2

Nom: DIOP, MAMADOU

Service:

ID: 65IYT

Patient Hôpital n° :

Sexe: Homme

Patient Ext N° :

Age: 34 ans

[Paramètre ECG]

HR: 46 bpm

QT/QTc: 404/352 ms

P: 90 ms

P/QRS/T: 55/57/16 deg

PR: 202 ms

RV5/SV1: 1.059/-0.773 mV

QRS: 92 ms

RV5+SV1: 1.832 mV

[Diagnostic ECG]

**\*\* ECG anormal \*\***

Bradycardie sinusale avec arythmie sinusale

Bloc auriculoventriculaire de premier degré

Rotation sans anti-horaire

Heure du contrôle: 2024-10-17 10:43:08

Temps d'impression: 2024-10-17 10:43:24

0.67HZ - 40HZ AC 50HZ 25 mm/s 10 mm/mV



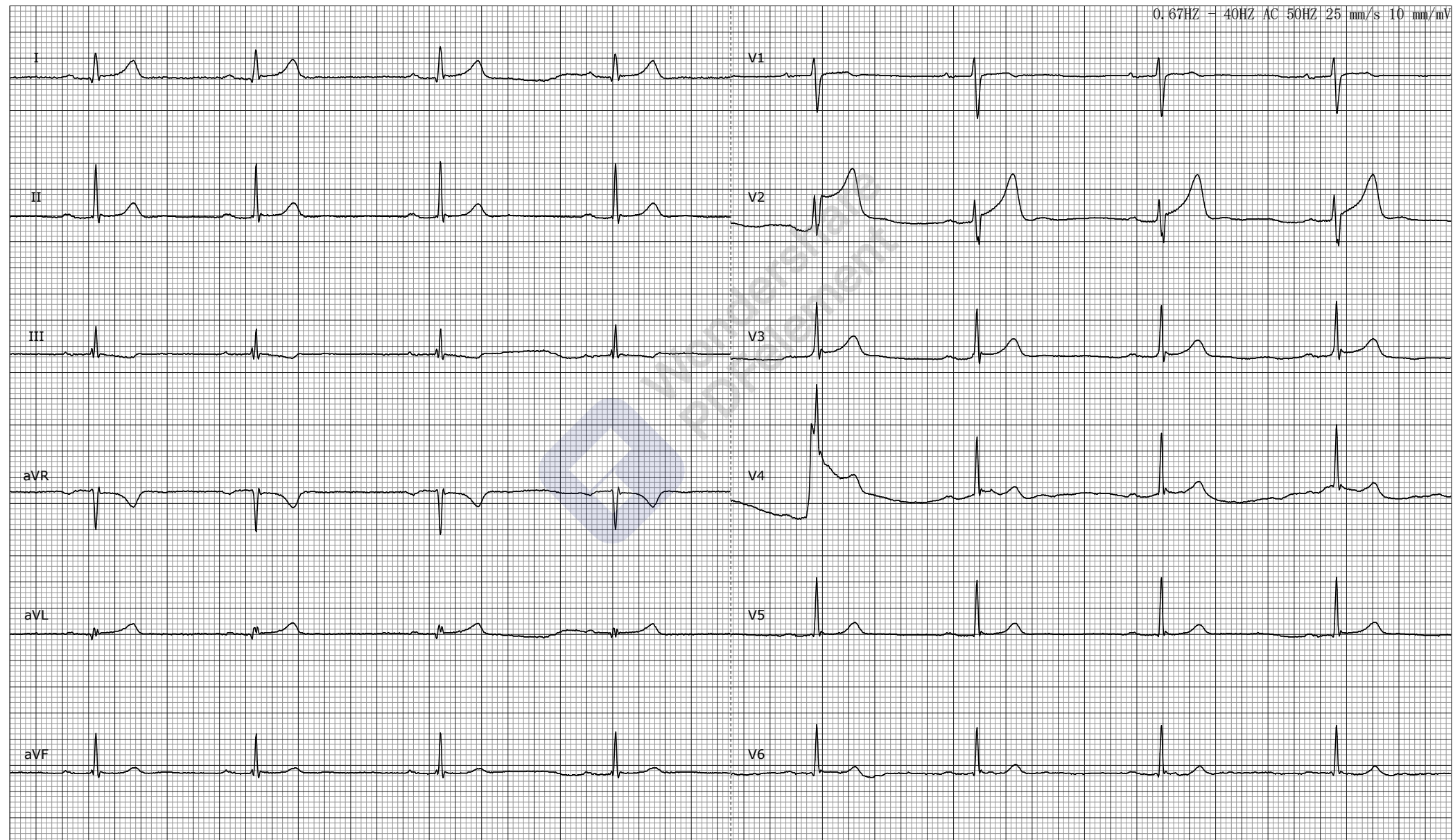

Vérifié par: PATRICK CORREA

Revérifié par:

Important : Tous les paramètres et conclusions doivent être confirmés par un docteur.