

### Formulaire de rapport ECG

6 x 2

Nom: DIOUF, CHEIH FADEL  
ID: FHRT65TUG  
Sexe: Homme  
Age: 31 ans

Service:  
Patient Hôpital n° :  
Patient Ext N° :

[Paramètre ECG]	
HR:	50 bpm
P:	102 ms
PR:	170 ms
QRS:	96 ms
QT/QTc:	426/388 ms
P/QRS/T:	65/67/43 deg
RV5/SV1:	1.746/-0.871 mV
RV5+SV1:	2.617 mV

[Diagnostic ECG]  
 \*\* ECG anormal \*\*  
 Bradycardie sinusale  
 Possible hypertrophie auriculaire gauche

Heure du contrôle: 2024-10-15 09:10:09

Temps d'impression: 2024-10-15 09:10:22

0.67HZ - 40HZ AC 50HZ 25 mm/s 10 mm/mV



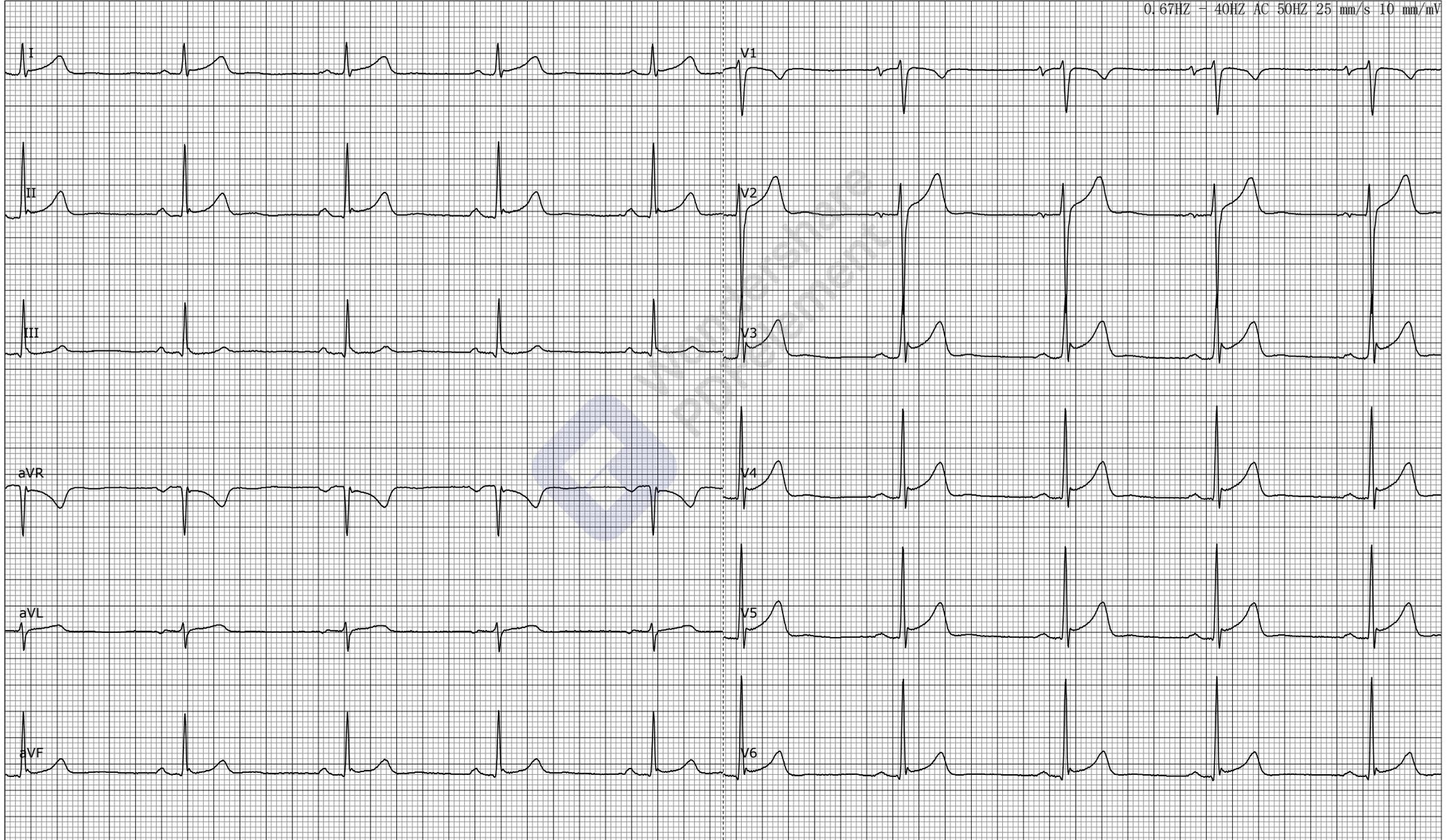

Vérifié par: PATRICK CORREA

Revérifié par:

Important : Tous les paramètres et conclusions doivent être confirmés par un docteur.