cuf torres vedras hospital

# ELECTROCARDIOGRAMA

**JOAO ALAGE MAMADU FADIA**

**RELATÓRIO:**

Ritmo sinusal com FC 48 bpm.
Eixo cardíaco dentro da normalidade.
Intervalo PQ prolongado (PQ 214 ms).

Nº Proc.: CCTV/485712
Pedido: 6779992
SEXO: M IDADE: 65
DATA/HORA: 26-07-2024 11:01:41

Duração QRS: 90 ms
QT/QTC: 439/393 ms
Intervalo PQ: 214 ms
Eixo P/QRS/T: 7/19/29

**Frequência Cardíaca: 48 bpm**

Técnico(a):CPL Inês Gouveia Oliveira
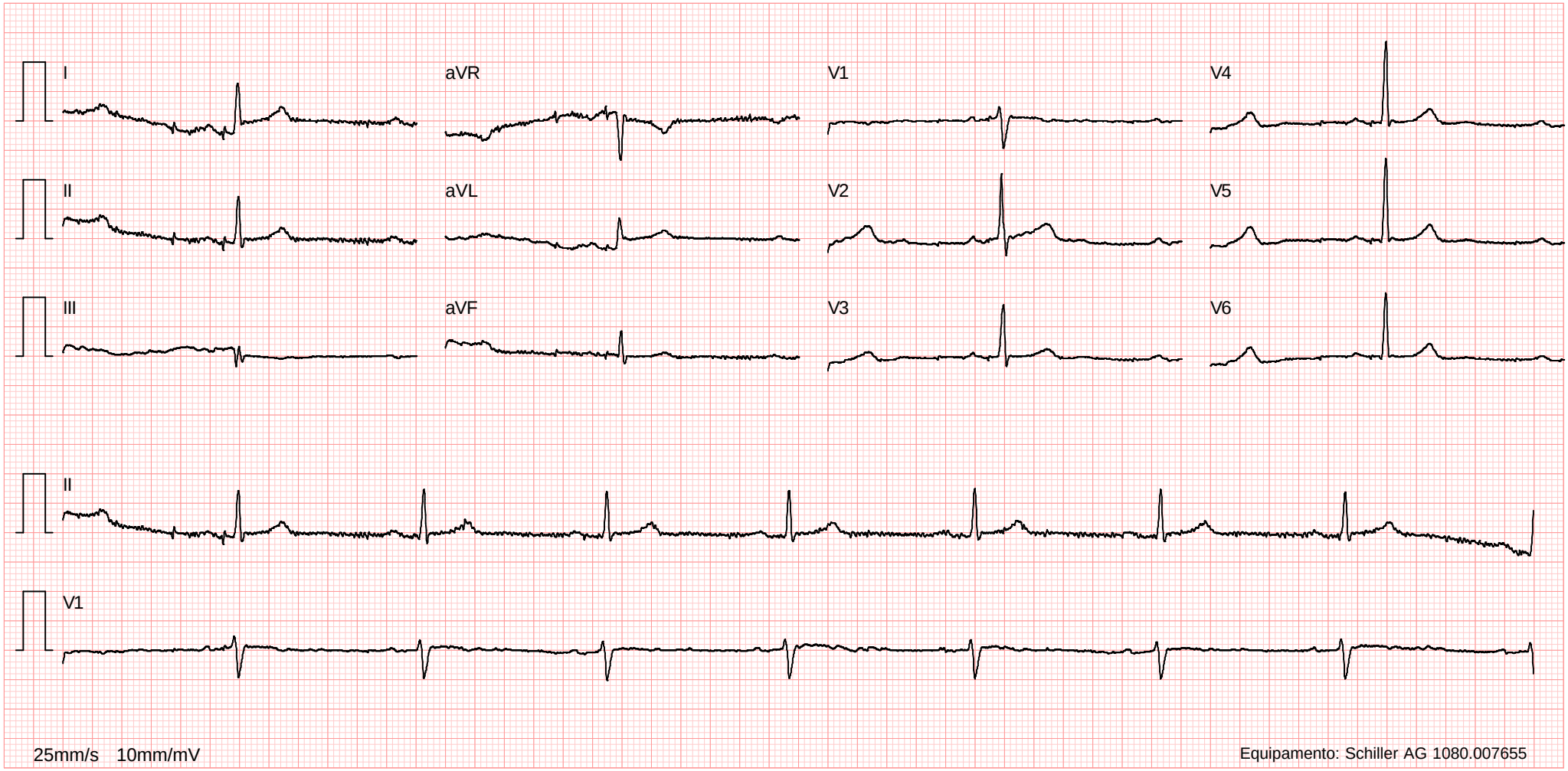
Dra. Cláudia Moreira Jorge