

Formulaire de rapport ECG

6 x 2

Nom: GUEYE, MBAYE

Service:

[Paramètre ECG]

HR: 55 bpm

QT/QTc: 394/376 ms

[Diagnostic ECG]

** ECG anormal **

ID: 54TRGH

Patient Hôpital n° :

P: 144 ms

P/QRS/T: 67/-48/0 deg

Bradycardie sinusale avec arythmie sinusale

Possible hypertrophie auriculaire gauche

Sexe: Homme

Patient Ext N° :

PR: 170 ms

RV5/SV1: 0.884/-0.187 mV

Bloc fasciculaire antérieur gauche

Déviations axiales gauches anormales

Rotation sens horaire

Heure du contrôle: 2024-10-22 09:43:42

Age: 40 ans

QRS: 100 ms

RV5+SV1: 1.071 mV

Temps d'impression: 2024-10-22 09:43:52

0.67HZ - 40HZ AC 50HZ 25 mm/s 10 mm/mV



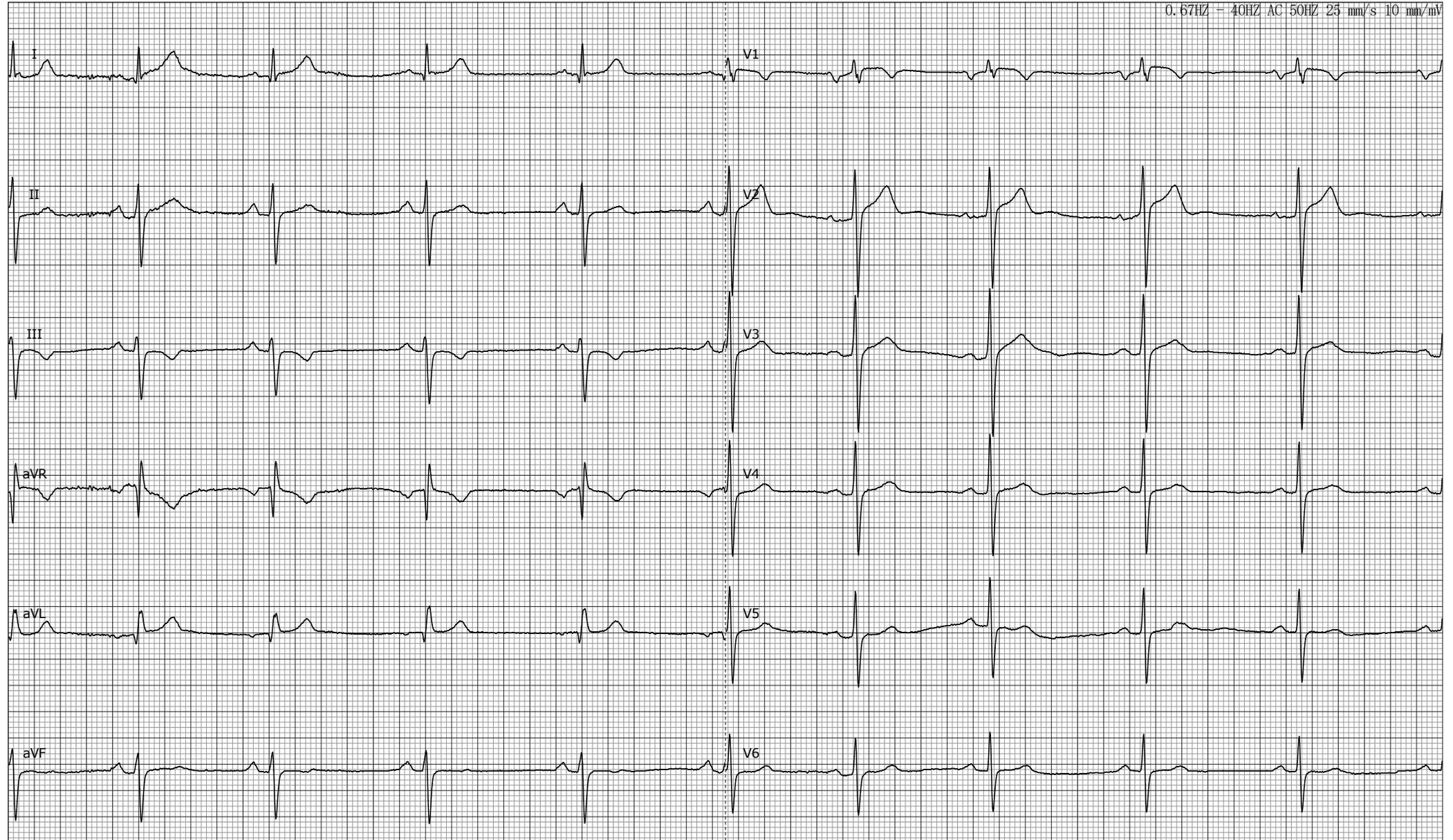

Vérfié par: PATRICK CORREA

Revérfié par:

Important : Tous les paramètres et conclusions doivent être confirmés par un docteur.