

Formulaire de rapport ECG

6 x 2

Nom: GOMIS, JITEL

Service:

[Paramètre ECG]

HR: 54 bpm

QT/QTc: 392/370 ms

[Diagnostic ECG]

** ECG anormal **

ID: TYD45NF

Patient Hôpital n° :

P: 152 ms

P/QRS/T: 64/62/56 deg

Bradycardie sinusale

Sexe: Homme

Patient Ext N° :

PR: 180 ms

RV5/SV1: 2.527/-1.048 mV

Haut voltage ventriculaire gauche

Age: 31 ans

QRS: 88 ms

RV5+SV1: 3.575 mV

Heure du contrôle: 2024-10-15 09:36:30

Temps d'impression: 2024-10-15 09:36:34

0.67HZ - 40HZ AC 50HZ 25 mm/s 10 mm/mV



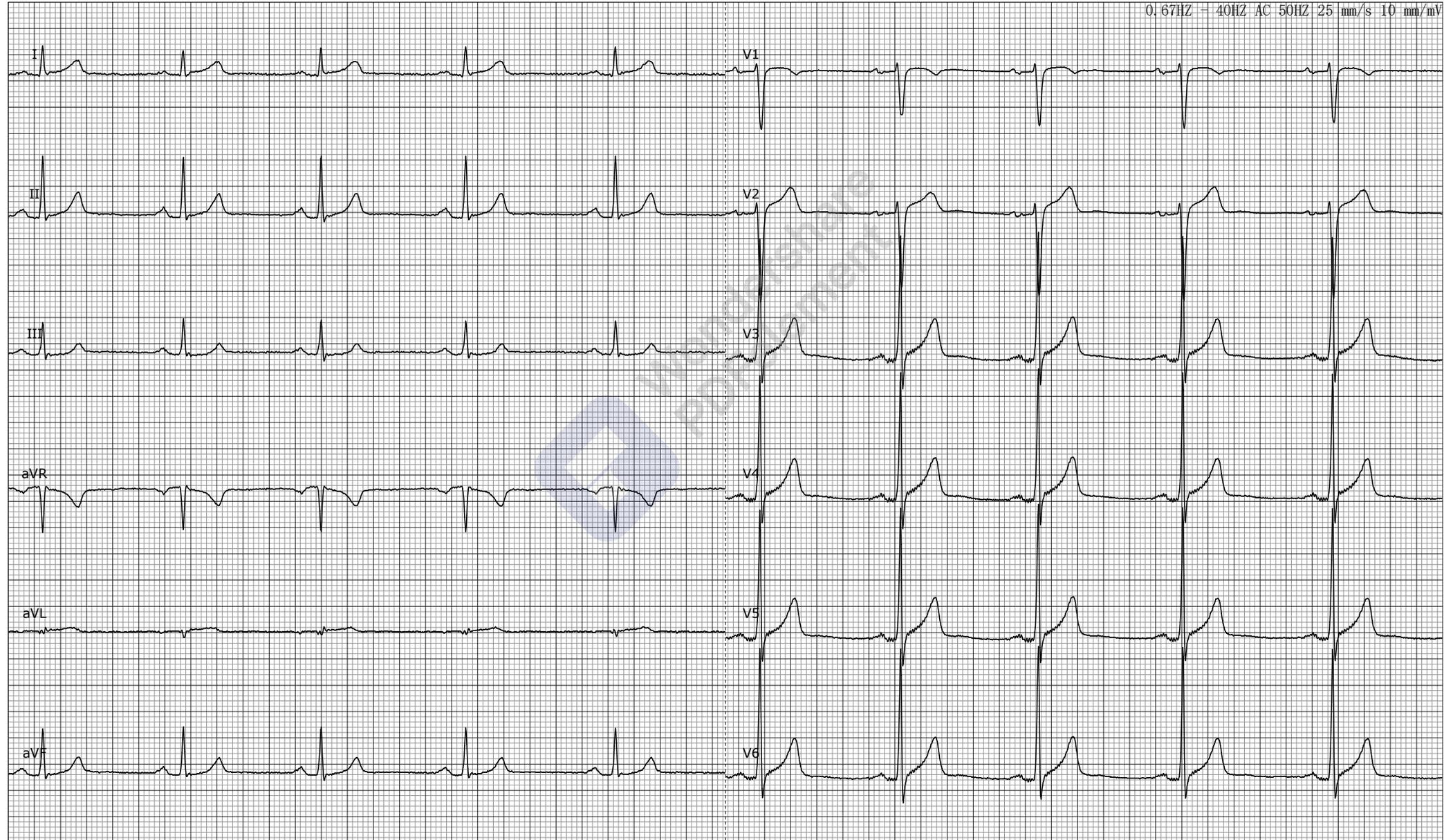

Vérifié par: PATRICK CORREA

Revérifié par:

Important : Tous les paramètres et conclusions doivent être confirmés par un docteur.