

Formulaire de rapport ECG

6 x 2

Nom: MARONE, CHEIKH

Service:

[Paramètre ECG]

HR: 59 bpm

QT/QTc: 382/378 ms

[Diagnostic ECG]

** ECG anormal **

Bradycardie sinusale

Rotation sans anti-horaire

ID: RT56G

Patient Hôpital n° :

P:

126 ms

P/QRS/T: 43/42/54 deg

Sexe: Homme

Patient Ext N° :

PR:

158 ms

RV5/SV1: 1.662/-1.914 mV

Age: 42 ans

QRS:

84 ms

RV5+SV1: 3.576 mV

Heure du contrôle: 2024-10-17 08:39:24

Temps d'impression: 2024-10-17 08:39:58

0.67HZ - 40HZ AC 50HZ 25 mm/s 10 mm/mV



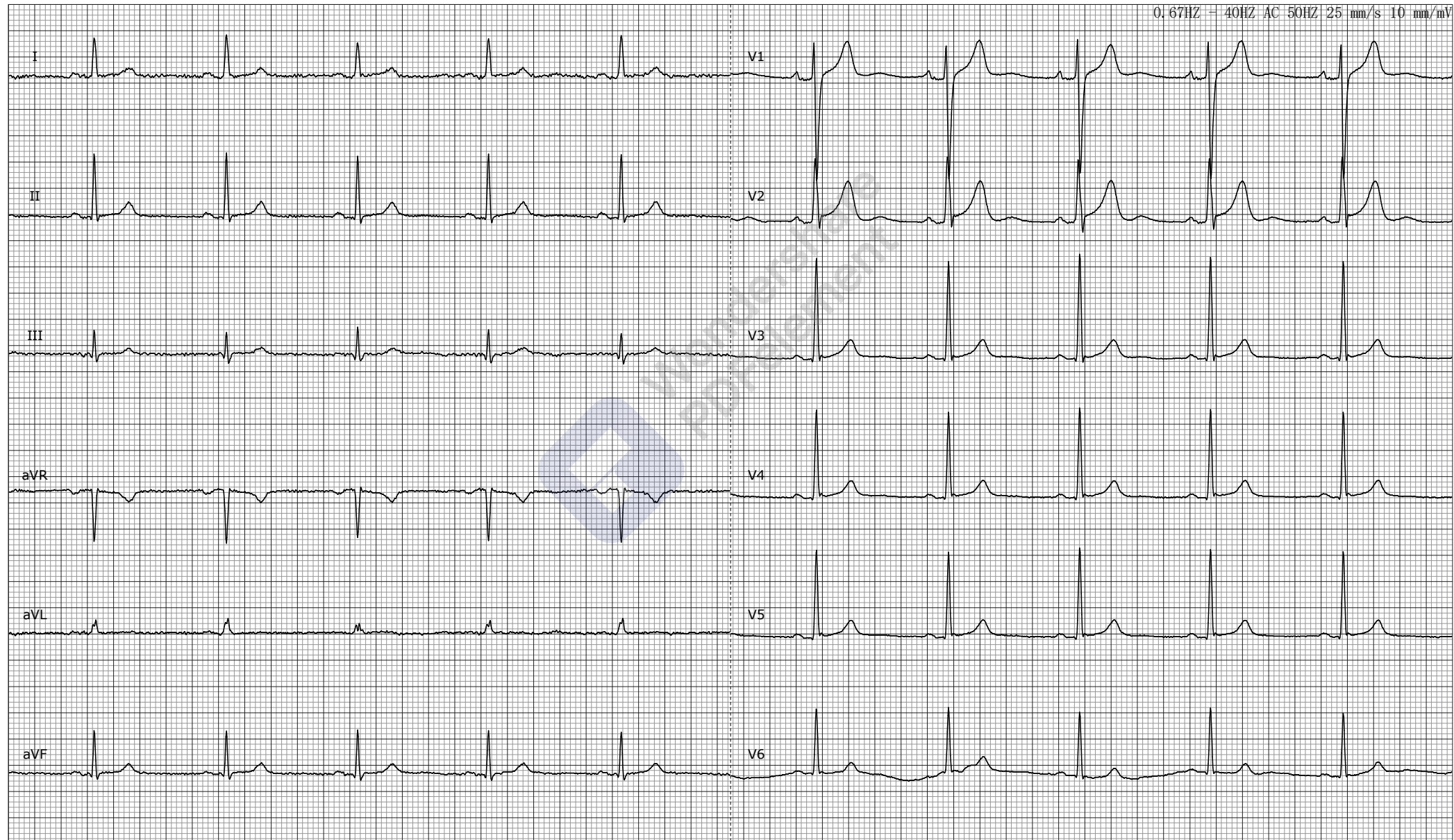

Vérifié par: PATRICK CORREA

Revérifié par:

Important : Tous les paramètres et conclusions doivent être confirmés par un docteur.