

# LABORATOIRE D'ANALYSES MEDICALES SUNULABO

NINEA 005459492

Ancienne Piste x Route Ouakam  
Site Urgences Cardio  
Tél : 33 860 55 98 - 77 332 25 26  
Laboratoire agréé par l'arrêté 02176 du 18.02.2015  
du Ministère de la Santé et de l'Action Sociale

Dr Karim Houdrouge  
PHARMACIEN BIOLOGISTE  
Diplômé des Universités de Montpellier  
et de Besançon  
Ancien interne des Hôpitaux de Besançon

Dossier : f0323235 Prélèvement du : 23.03.2021

Patient né le 11.09.1971 - 49 ans

Monsieur **BADJI Mamadou Lamine**

Docteur **NDIAYE Francois Charles**

## HEMATOLOGIE

NUMERATION FORMULE SANGUINE (Micros-Pentra60/ABX) Valeurs de référence Antériorités

### NUMERATION GLOBULAIRE

|                            |   |                                      |             |
|----------------------------|---|--------------------------------------|-------------|
| Globules rouges            | = | <b>3,44</b> Millions/mm <sup>3</sup> | (4,20-5,70) |
| Hémoglobine                | = | <b>12,4</b> g/100ml                  | (14,0-17,0) |
| Hématocrite                | = | <b>36,5</b> %                        | (40,0-52,0) |
| Volume globulaire (V.G.M.) | = | <b>106</b> μ <sup>3</sup>            | (80-95)     |
| Charge (T.G.M.H.)          | = | <b>36</b> pg                         | (28-32)     |
| Concentration (C.C.M.H.)   | = | <b>34</b> %                          | (30-35)     |

☞ Résultat contrôlé

|                           |   |                          |                 |
|---------------------------|---|--------------------------|-----------------|
| Plaquettes                | = | 218.000 /mm <sup>3</sup> | (150000-450000) |
| Volume plaquettaire moyen | = | 7,7 fl                   | (6,5-11,0)      |
| Globules blancs           | = | 6.400 /mm <sup>3</sup>   | (4000-10000)    |

### FORMULE LEUCOCYTAIRE

|                             |   |                   |                              |             |
|-----------------------------|---|-------------------|------------------------------|-------------|
| Polynucléaires neutrophiles | = | 65,1 % soit       | 4166 /mm <sup>3</sup>        | (2000-7000) |
| Polynucléaires éosinophiles | = | <b>4,6</b> % soit | 294 /mm <sup>3</sup>         | (100-400)   |
| Polynucléaires basophiles   | = | 0,7 % soit        | 45 /mm <sup>3</sup>          | (0-150)     |
| Lymphocytes                 | = | 22,8 % soit       | <b>1459</b> /mm <sup>3</sup> | (1500-4000) |
| Monocytes                   | = | 6,8 % soit        | 435 /mm <sup>3</sup>         | (200-800)   |

### VITESSE DE SEDIMENTATION

|                |   |               |      |
|----------------|---|---------------|------|
| Première heure | = | <b>93</b> mm  | (10) |
| Deuxième heure | = | <b>110</b> mm | (30) |



Dr C. HUSSEINI

MEILLEURS SENTIMENTS

# LABORATOIRE D'ANALYSES MEDICALES

## SUNULABO

NINEA 005459492

Ancienne Piste x Route Ouakam

Site Urgences Cardio

Tél : 33 860 55 98 - 77 332 25 26

Laboratoire agréé par l'arrêté 02176 du 18.02.2015  
du Ministère de la Santé et de l'Action Sociale

Dr Karim Houdrouge

PHARMACIEN BIOLOGISTE

Diplômé des Universités de Montpellier  
et de Besançon

Ancien interne des Hôpitaux de Besançon

⇒ Suite dossier : f0323235 du 23.03.2021 Mr BADJI Mamadou Lamine né le 11.09.1971 - 49 ans Docteur NDIAYE Francois Charles

### BIOCHIMIE

|                        |   | Valeurs de référence   | Antériorités |
|------------------------|---|------------------------|--------------|
| Créatinine             | = | 8,2 mg/l<br>(6,7-11,7) |              |
| (Jaffé EXL200/Siemens) |   | 72 µmol/l              |              |

La clairance de la créatinine calculée selon la formule MDRD peut être estimée pour ce patient à = 127,9 ml/min (60,0-120,0)

La formule de la clairance calculée n'est pas adaptée pour des personnes de plus de 75 ans et/ou en cas d'obésité ou d'anorexie.

### CONCLUSION

**Recommandations pour la pratique clinique : Association Société de néphrologie**

DFG ≥ 90 : Pas d'insuffisance rénale  
DFG 60 à 89 : Insuffisance rénale légère  
DFG 30 à 59 : Insuffisance rénale chronique modérée  
DFG 15 à 29 : Insuffisance rénale chronique sévère  
DFG < 15 : Insuffisance rénale chronique terminale

### IONOGRAMME

|                    |   |           |           |
|--------------------|---|-----------|-----------|
| Sodium             | = | 141 mEq/l | (135-145) |
| (PHF108, Humalyte) |   |           |           |
| Potassium          | = | 3,4 mEq/l | (3,6-4,8) |
| (PHF108, Humalyte) |   |           |           |
| Chlore             | = | 100 mEq/l | (95-105)  |

### ENZYMOLOGIE

|                   |   | Valeurs de référence | Antériorités |
|-------------------|---|----------------------|--------------|
| Transaminase SGOT | = | 24 UI/l<br>(15-37)   |              |
| (EXL200/Siemens)  |   |                      |              |
| Transaminase SGPT | = | 17 UI/l<br>(16-63)   |              |
| (EXL200/Siemens)  |   |                      |              |



Dr C. HUSSEINI

MEILLEURS SENTIMENTS

# LABORATOIRE D'ANALYSES MEDICALES SUNULABO

NINEA 005459492

Ancienne Piste x Route Ouakam  
Site Urgences Cardio  
Tél : 33 860 55 98 - 77 332 25 26  
Laboratoire agréé par l'arrêté 02176 du 18.02.2015  
du Ministère de la Santé et de l'Action Sociale

Dr Karim Houdrouge  
PHARMACIEN BIOLOGISTE  
Diplômé des Universités de Montpellier  
et de Besançon  
Ancien interne des Hôpitaux de Besançon

⇒ Suite dossier : f0323235 du 23.03.2021 Mr BADJI Mamadou Lamine né le 11.09.1971 - 49 ans Docteur NDIAYE Francois Charles

## ENZYMOLOGIE

|                                |   |         |                                 |              |
|--------------------------------|---|---------|---------------------------------|--------------|
| Gamma-G.T.<br>(EXL200/Siemens) | = | 52 UI/l | Valeurs de référence<br>(15-85) | Antériorités |
|--------------------------------|---|---------|---------------------------------|--------------|



Dr C.HUSSEINI

MEILLEURS SENTIMENTS

**Radiographie – Mammographie - Echographie Doppler  
Panoramique dentaire – Scanner – Radiologie interventionnelle**

## **RX THORAX DE FACE**

Prenom(s) et nom : LAMINE BADJI

Mois : 0

Examen du 23/03/2021

Indication clinique : DYSPNEE D'EFFORT

Prescripteur : DR FRANCOIS CHARLES NDIAYE

## **RESULTATS**

Absence d'anomalie parenchymateuse en foyer.

Pas d'épanchement pleural.

Silhouette médiastinale normale.

Absence de lésion osseuse.

### **AU TOTAL :**

**Radiographie thoracique normale.**

PR ABABACAR MBENGUE



*Radiographie – Mammographie - Echographie Doppler  
Panoramique dentaire – Scanner – Radiologie interventionnelle*

## ECHOGRAPHIE ABDOMINALE

Prenom(s) et nom : LAMINE BADJI

Mois 0

Examen du 23/03/2021

Indication clinique : DOULEUR HYPOCHONDRE DROIT

Prescripteur : DR FRANCOIS CHARLES NDIAYE

## RESULTATS

Foie de taille normale aux contours réguliers avec une échostructure homogène.

Voies biliaires non dilatées.

Vésicule alithiasique à paroi fine.

Tronc porte perméable de calibre normal.

Pancréas et les reins de taille et d'échostructure normales.

Rate de taille et d'échostructure normales.

Cavité péritonéale libre.

Pas d'anomalie pariétale digestive.

Pas d'adénopathie profonde.

Vessie à contenu transonore à paroi fine.

### AU TOTAL

Echographie abdominale normale.

PR ABABACAR MBENGUE





**CENTRE AMBULATOIRE MEDICO-INSTRUMENTAL**  
**ENDOSCOPIE DIGESTIVE INTERVENTIONNELLE**

Dr Birane BEYE

Médecine Interne

Hépatogastro-entérologie

DIU Cancérologie Digestive

Endoscopie Digestive Interventionnelle

Endoscopie Bilio-Pancréatique (CPRE)

Echoendoscopie Digestive Thérapeutique

Echographie Abdominale et Digestive

BADJI Mamadou Lamine

DAKAR SENEGAL, le 29 mars 2021

BADJI Mamadou Lamine 49 ans

**COMPTE RENDU D'OESOGASTRODUODENOSCOPIE**

**INDICATION:** Epigastralgies

L'examen a été réalisé sans sédation

**RESULTATS:**

**OESOPHAGE:** normal sur toute sa hauteur

**CARDIA:** Incontinent à 44 centimètre des arcades dentaires

**ESTOMAC:** Le lac muqueux est clair et d'abondance normale. Aspect érythémateux de la muqueuse antrale. Aspect normal de la muqueuse fundique. La rétrovision montre une discrète incontinence cardiaque. Biopsies gastriques selon Sydney à la recherche d'helicobacter pylori et / ou de métaplasie intestinale : Pot 1 = Antre + Angle; pot 2 = Fundus

**BULBE:** ulcère salami de la pointe.

**D2:** Normal jusqu'à sa partie moyenne.

**CONCLUSION:**

**ABSENCE CARDIALE NON COMPLIQUEE.**

**GASTRITE ANTRALE ERYTHEMATEUSE.**

**ULCERE SALAMI DE LA POINTE.**

**BIOPSIES GASTRIQUES ETAGEES SELON SYDNEY.**

**Dr. BEYE Birane**  
Médecine Interne  
Hépatogastro-entérologie Cancérologie Digestive  
Endoscopie Digestive Interventionnelle  
Endoscopie Bilio-Pancréatique (CPRE)  
Echopneumoscopie Digestive  
Echographie Abdominale et Digestive  
Centre de Diagnostic et de Traitement  
101, rue de la République - 10110 - France

CAMI SUARL Siège Social : Immeuble Barsalam, Avenue Cheikh Anta Diop-En face Paroisse St-Joseph

RC : SN-DKR 20176B9243 - NINEA : 006323604 - Compte CBEA N° : 122836 185575 40123

E-mail : camibembadi@gmail.com - Tél. : 33 823 25 37 / 78 417 17 17



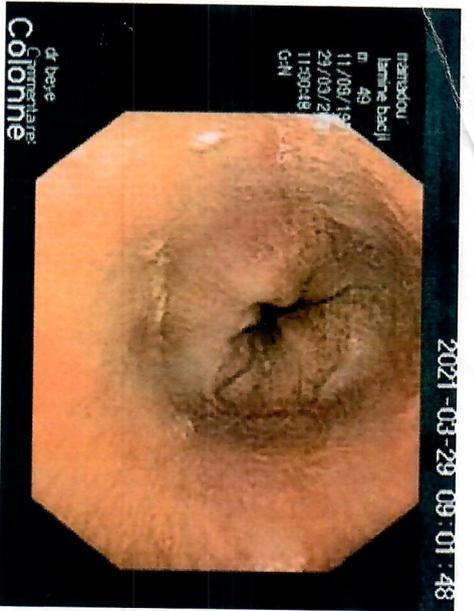

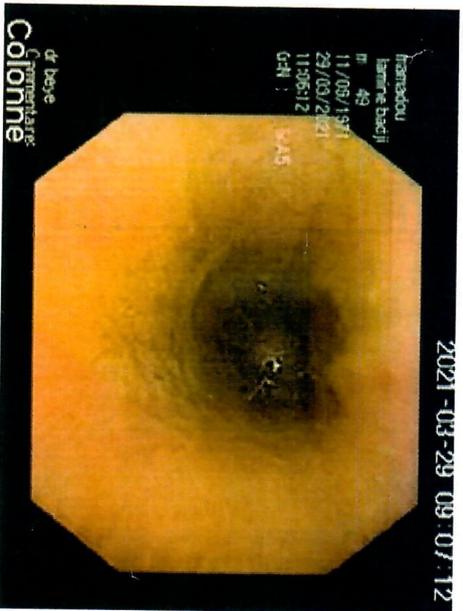

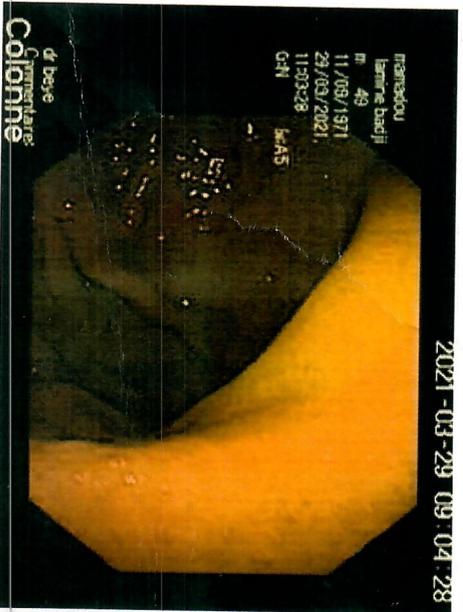

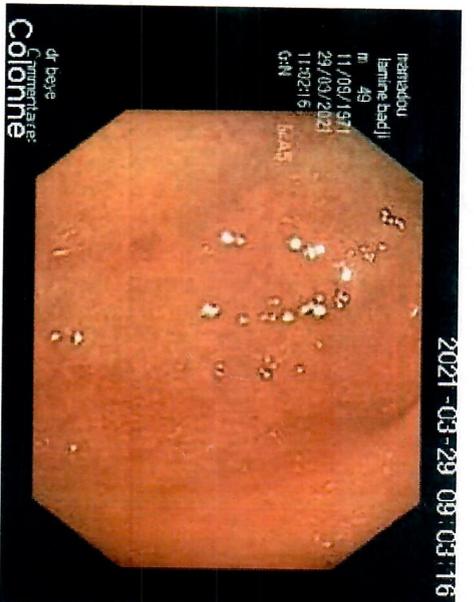

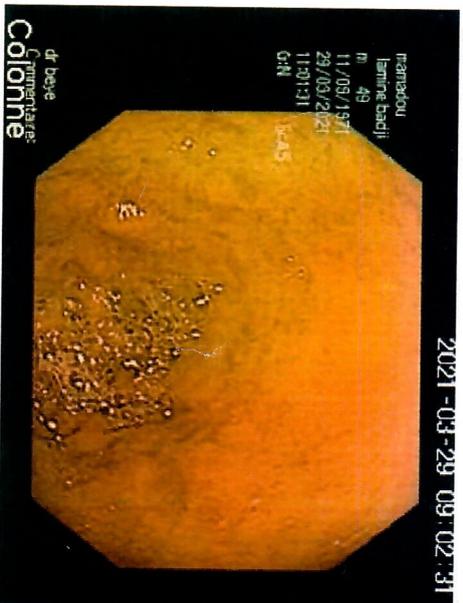

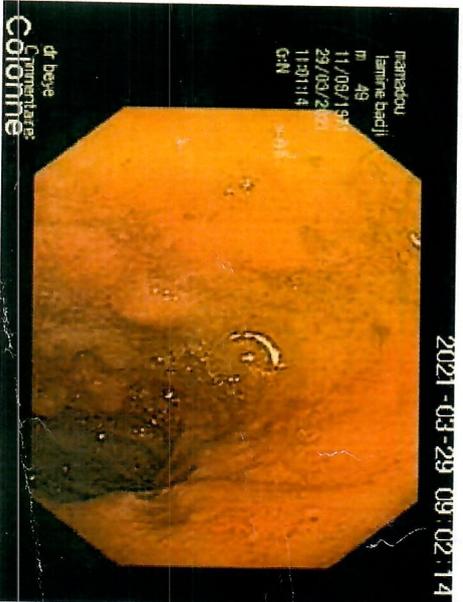

Médecins spécialistes :

Site Lyon

Dr S. BOUCHER

Dr M. CHEVALLIER

Dr A.I. LEMAISTRE

Dr C.M. SINGEORZAN

Site Paris

Dr J.P. DUFAU

Tél. secrétariat : 04.72.80.73.15 - Fax : 04.72.80.73.25

N° Technique : B21003720

Dossier : 88004 36294-06.04.21

Enregistré le 06 Avril 2021, à 17h32

Validé le 12/04/21, Edité le 12/04/21 à 15h05

Transmis par : SUNULABO (SENEGAL)

Références : f0329224

SE0370AAA - C - 8800436294

SUNULABO (SENEGAL)

133 Route de Ouakam X ancienne pist

SOTRAC MERMOZ BP 1728

. DAKAR

**Exemplaire destiné au correspondant**Résultat d'analyse : **Monsieur BADJI, MAMADOU LAMINE**

CITE ELISABETH DIOUF 11111 DAKAR

Né le 11 Septembre 1971, âgé de 49 ans

Prélèvement du 29 Mars 2021

**Examen Anatomo cytopathologique****PRELEVEMENTS SOUS ENDOSCOPIE DIGESTIVE****Renseignements cliniques :** Recherche d'*Helicobacter pylori***ETUDE MICROSCOPIQUE :****1 - Biopsies antre + angulus :**

Nombre de biopsies : 3

On observe de la muqueuse antro-fundique au volume glandulaire conservé, sans métaplasie intestinale. Le chorion héberge un infiltrat inflammatoire polymorphe avec présence de polynucléaires agressifs envers les structures épithéliales.

**2 - Biopsies fundiques :**

Nombre de biopsies : 2

On observe une muqueuse fundique au volume glandulaire conservé, sans métaplasie intestinale. Le chorion héberge un infiltrat inflammatoire polymorphe avec présence de polynucléaires agressifs envers les structures épithéliales.

*Etude immunohistochimique* sur les biopsies gastriques :- *Anti-Helicobacter Pylori* (monoclonal SP48) ROCHE : positif 2+**CONCLUSION :****1 et 2 : Gastrite chronique modérée, légèrement active, non atrophique. Présence d'assez nombreux Helicobacter.**

Médecins spécialistes :

Site Lyon

Dr S. BOUCHER

Dr M. CHEVALLIER

Dr A.I. LEMAISTRE

Dr C.M. SINGEORZAN

Site Paris

Dr J.P. DUFAU

Tél. secrétariat : 04.72.80.73.15 - Fax : 04.72.80.73.25

Suite des résultats

Exemplaire destiné au correspondant

**Monsieur BADJI MAMADOU LAMINE**

Date de naissance : 11 Septembre 1971

Dossier : 88004 **36294-06.04.21**

N° Technique : B21003720

*Docteur Cristina Maria SINGEORZAN  
Eurofins Pathologie - Site Lyon*

**Validé par : Dr Cristina SINGEORZAN**