

Formulaire de rapport ECG

6 x 2

Nom: **BADJI, MAMADOU LAMINE**
ID: **FT6584UUF**
Sexe: **Homme**
Age: **54 ans**

Service:
Patient Hôpital n° :
Patient Ext N° :

[Paramètre ECG]
HR: 94 bpm
P: 120 ms
PR: 152 ms
QRS: 88 ms
QT/QTc: 334/418 ms
P/QRS/T: 87/83/54 deg
RV5/SV1: 1.460/-0.816 mV
RV5+SV1: 2.276 mV

[Diagnostic ECG]
** ECG anormal **
Rythme sinusal
Hypertrophie auriculaire droite

Heure du contrôle: 2025-02-05 12:05:02
Temps d'impression: 2025-02-05 12:05:19

0.67HZ - 40HZ AC 50HZ 25 mm/s 10 mm/mV



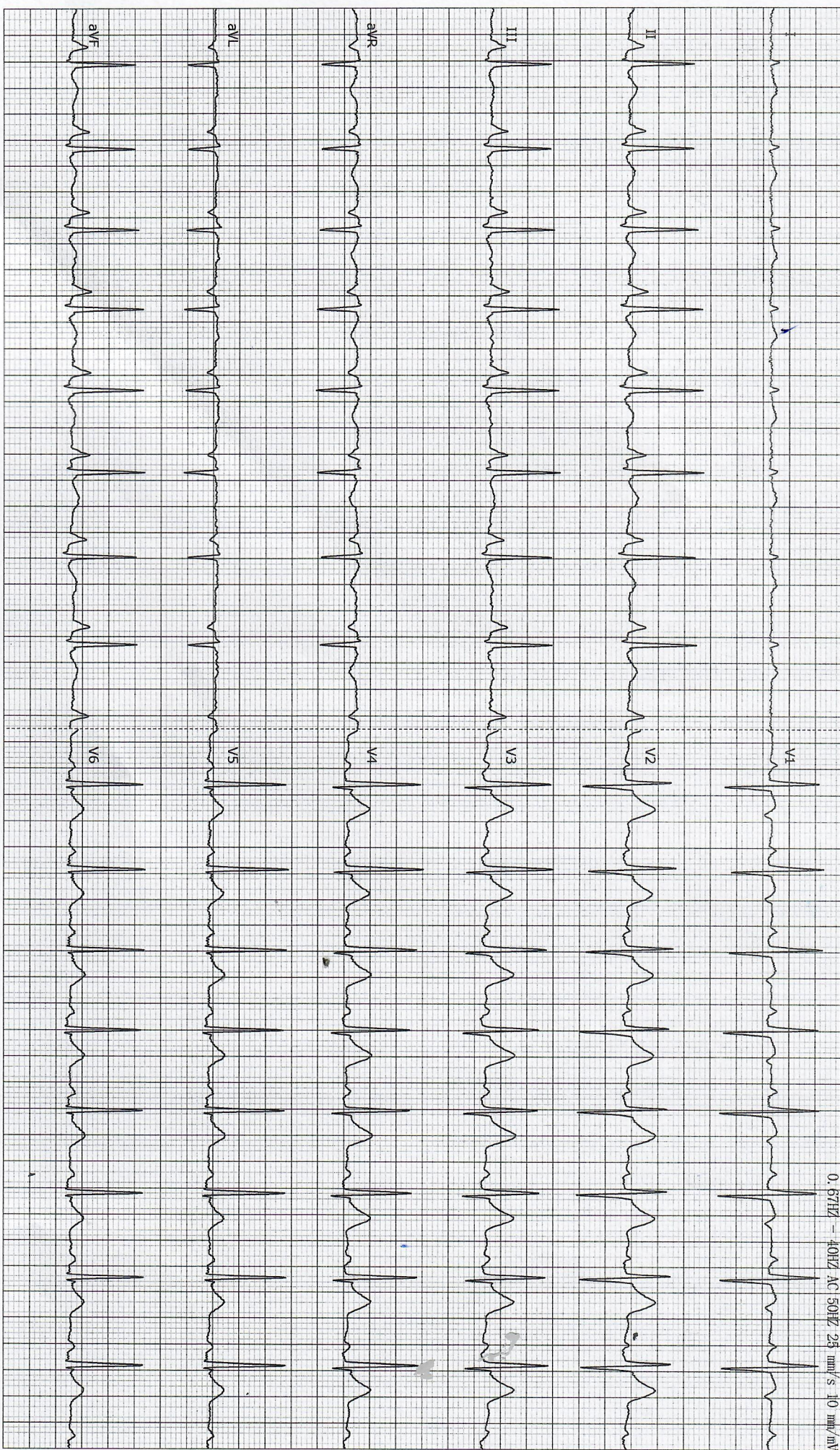

Vérifié par: PATRICK CORREA

Revérifié par:

Important : Tous les paramètres et conclusions doivent être confirmés par un docteur.