

766-13105/2024

ID : 766
 Nom : NDEYE YACINE GUEYE
 Fiche N° : 766

Mode : Total
 Lit N° :

Heure : 13-05-2024 14:03
 Sexe : Féminin Age : 44 ans
 Serv. : externe

Paramètre	Résultat	Plage de réf.
GB	L 3.9 x 10 ⁹ /L	4.0 - 10.0
Lymph.	1.9 x 10 ⁹ /L	0.8 - 4.0
Mid.	0.3 x 10 ⁹ /L	0.1 - 0.9
Gran.	L 1.7 x 10 ⁹ /L	2.0 - 7.0
%lymph	H 47.7 %	20.0 - 40.0
% mid.	9.0 %	3.0 - 9.0
%gran	L 43.3 %	50.0 - 70.0
HGB	13.8 g/dL	11.0 - 15.0
GR	4.45 x 10 ¹² /L	3.50 - 5.00
HCT	40.1 %	37.0 - 48.0
VGM	90.2 fL	82.0 - 95.0
TMH	31.0 pg	27.0 - 31.0
CCMH	34.4 g/dL	32.0 - 36.0
IDR-CV	H 15.0 %	11.5 - 14.5
IDR-DS	49.2 fL	35.0 - 56.0
PLT	209 x 10 ⁹ /L	100 - 300
VMP	9.1 fL	7.0 - 11.0
IDP	15.7	15.0 - 17.0
PCT	0.190 %	0.108 - 0.282

Normes



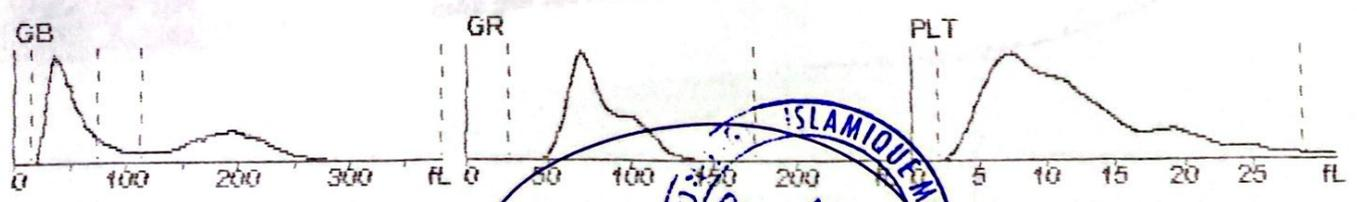

Expéd. :

Testeur :

ISLAMIQUE MODERATE
 LE BIOLOGISTE
 ANASS KAOLACK

- ✓ Immunologie - Hématologie
 - ✓ Bactériologie - Virologie
 - ✓ Parasitologie - Mycologie
 - ✓ Biochimie - Spermiologie
- 24h/24h - 7J/7J

EXAMEN D'ANATOMIE ET DE CYTOLOGIE PATHOLOGIQUES

N° : AC 2156/24 4889/766

Prénoms et Nom du patient :

Ndeye Yacine GUEYE

Age : 44 ans Sexe : F

Ethnie :

Résidence :

Service d'origine : BEN ANASS

Médecin prescripteur :

Organe prélevé : Col utérin

Nature du prélèvement : **FCV**

Arrivée au laboratoire le : 29/05/2024

Résumé des observations cliniques et paraclinique :

FCV de dépistage.

COMPTE RENDU DE L'EXAMEN ANATOMO-PATHOLOGIQUE

Frottis cervico-utérin de dépistage fait par méthode conventionnelle satisfaisant.

Il est formé de cellules épithéliales malpighiennes, intermédiaires, essentiellement régulières et dystrophiques. Elles sont associées à des cellules métaplasiques et des cellules endocervicales régulières. Le fond est légèrement inflammatoire comportant des leucocytes polymorphes à prédominance de polynucléaires neutrophiles.

Conclusion : Frottis de dépistage inflammatoire.

Absence de signe cytologique de malignité.

Selon les recommandations de l'OMS pour le dépistage du cancer du col : Le test HPV est proposé à toutes les femmes âgées entre 30 et 65 ans. La méthode recommandée pour les femmes âgées entre 25 et 30 ans restants la cytologie.

Dakar, le 07 juin 2024

Pr. I. THIAM

Docteur Ibou THIAM
Agrége d'Anatomie et
Cytologie Pathologique
Professeur Assimilé
UCAD HALD