ID : 780
 Nom : ARAMATOULAYE COLY
 Fiche N° : 780

Mode : Total
 Lit N° :

Heure: 14-05-2024 11:55
 Sexe : Féminin Age : 53 ans
 Serv. : externe

Paramètre	Résultat	Plage de réf.
GB	5.1 x 10 ⁹ /L	4.0 - 10.0
Lymph.	2.4 x 10 ⁹ /L	0.8 - 4.0
Mid.	0.4 x 10 ⁹ /L	0.1 - 0.9
Gran.	2.3 x 10 ⁹ /L	2.0 - 7.0
%lymph	H 46.9 %	20.0 - 40.0
%mid.	7.3 %	3.0 - 9.0
%gran	L 45.8 %	50.0 - 70.0
HGB	14.1 g/dL	11.0 - 15.0
GR	4.41 x 10 ¹² /L	3.50 - 5.00
HCT	39.3 %	37.0 - 48.0
VGM	89.3 fL	82.0 - 95.0
TMH	H 31.9 pg	27.0 - 31.0
CCMH	35.8 g/dL	32.0 - 36.0
IDR-CV	H 15.2 %	11.5 - 14.5
IDR-DS	48.5 fL	35.0 - 56.0
PLT	224 x 10 ⁹ /L	100 - 300
VMP	7.9 fL	7.0 - 11.0
IDP	15.0	15.0 - 17.0
PCT	0.176 %	0.108 - 0.282



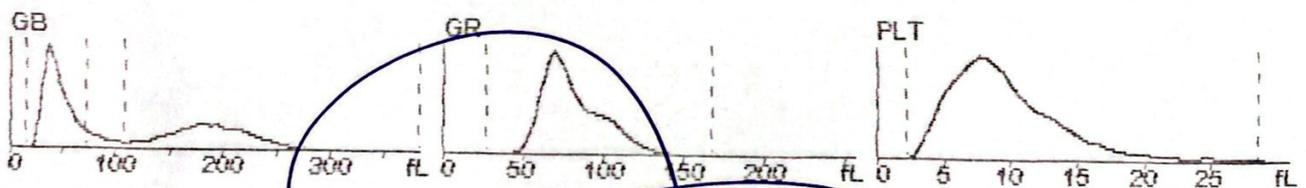

Expéd. :

Testeur :

Contrôleur :



- ✓ Immunologie - Hématologie
 - ✓ Bactériologie - Virologie
 - ✓ Parasitologie - Mycologie
 - ✓ Biochimie - Spermologie
- 24h/24h - 7J/7J

EXAMEN D'ANATOMIE ET DE CYTOLOGIE PATHOLOGIQUES

N° : AC 2153/24/4879/780

Prénoms et Nom du patient :

Aramatoulaye COLY

Age : 53 ans Sexe : F

Ethnie :

Résidence :

Service d'origine : BEN ANASS Médecin prescripteur :

Organe prélevé : Col utérin

Nature du prélèvement : FCV

Arrivée au laboratoire le : 29/05/2024

Résumé des observations cliniques et paraclinique :

FCV de dépistage.

COMPTE RENDU DE L'EXAMEN ANATOMO-PATHOLOGIQUE

Frottis cervico-utérin de dépistage réalisé par méthode conventionnelle, satisfaisant.

Le frottis exocervical montre des cellules malpighiennes superficielles et intermédiaires, éosinophiles et basophiles, régulières. Elles sont disposées en amas dans un fond est propre.

Le frottis endocervical rapporte des placards de cellules endocervicales normales mêlées à des cellules malpighiennes identiques à celles de l'exocol.

Le fond est propre.

Conclusion : Frottis cervico-utérin dans les limites de la normale.

Absence de lésion intra-épithéliale.

Selon les recommandations de l'OMS pour le dépistage du cancer du col : Le test HPV est proposé à toutes les femmes âgées entre 30 et 65 ans. La méthode recommandée pour les femmes âgées entre 25 et 30 ans restants la cytologie.

Dakar, le 07 juin 2024

Pr. I. THIAM

Docteur Ibou THIAM
Agrégé d'Anatomie et
Cytologie Pathologique
Professeur Assimilé
UCAD HALD



EXAMEN DES SELLES (KAOP)

Date de prélèvement : 06 /06 /2024

Prénom et Nom du patient : ARAMATOULAYE COLY

Numéro d'ordre : 780

Age : 53 Ans sexe : F

Selles : normales..... ,

Leucocytes : 01..... ,

Hématies : 0..... ,

Cellules Végétales : 00.....

Cylindres : 00..... ,

Cristaux de charcholydines : 00..... ,

Phosphate d amoniacomagnésiumes : 00.....

Observations :

Recherche de kystes, d'amibes, d'œufs et
de parasites négative

KAOLACK LE 06 /06 /2024

LIGUE ISLAMIQUE MONDIALE
LE LABORATOIRE
CMSI - MALICK BEN ANASS KAOLACK

Le Biologiste