

ID : 879

Mode : Total

Heure: 31-05-2024 10:46

Nom : ADAMA WILLANE

Sexe : Féminin Age : 68 ans

Fiche N° : 879

Lit N° :

Serv. : externe

Paramètre		Résultat	Plage de réf.
GB		5.2 x 10 ⁹ /L	4.0 - 10.0
Lymph.		2.3 x 10 ⁹ /L	0.8 - 4.0
Mid.		0.2 x 10 ⁹ /L	0.1 - 0.9
Gran.		2.7 x 10 ⁹ /L	2.0 - 7.0
%lymph	H	43.7 %	20.0 - 40.0
%mid.		5.3 %	3.0 - 9.0
%gran		51.0 %	50.0 - 70.0
HGB		13.7 g/dL	11.0 - 15.0
GR		4.70 x 10 ¹² /L	3.50 - 5.00
HCT		39.9 %	37.0 - 48.0
VGM		85.0 fL	82.0 - 95.0
TMH		29.1 pg	27.0 - 31.0
CCMH		34.3 g/dL	32.0 - 36.0
IDR-CV	H	15.1 %	11.5 - 14.5
IDR-DS		46.1 fL	35.0 - 56.0
PLT	H	385 x 10 ⁹ /L	100 - 300
VMP		8.6 fL	7.0 - 11.0
IDP		15.4	15.0 - 17.0
PCT	H	0.331 %	0.108 - 0.282



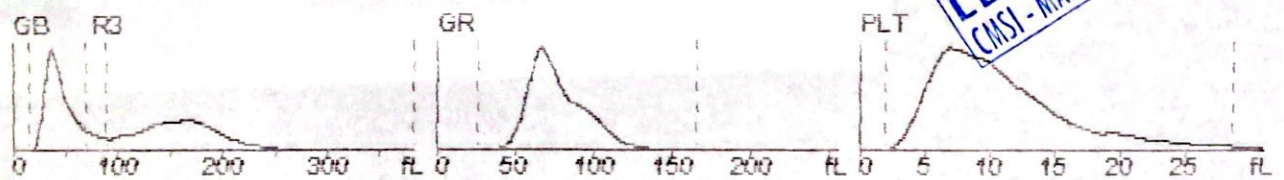

Expéd. :

Testeur :

Contrôleur :

LIGUE ISLAMIQUE MONDIALE
LE LABORATOIRE
 CMSI - MALICK BEN ANASS KAOLACK



MINISTERE DE LA SANTE ET DE L'ACTION SOCIALE
CENTRE HOSPITALIER REGIONAL EL HADJI IBRAHIMA NIASS
LABORATOIRE D'ANALYSES BIOMEDICALES (LABM)

BULLETIN D'ANALYSES BACTERIOLOGIQUES
SELLES KAOP

Date .. 06-06-2014 ..

Code patient 36

Origine..... Service..... Prescripteur.....

Externe ☒ Hospitalisé ☐ Lit..... Dossier.....

Prénoms et Nom : Adam William Age .. Sexe ..

Diagnostic Clinique.....

Délai d'apparition.....

Traitement reçu et durée.....

Examen macroscopique..... Selles molles.....

Examen microscopique

Leucocytes / champ ☒ 1

Hématies / champ ☒

Éléments levuriformes ☒

KAOP ☒ Absente.....

Commentaires :

Recherche de kystes d'amibes et d'angio
phle parasites négative.....

Date et Signature ..

SN

LIGUE ISLAMIQUE MALAGASY
LE LABORATOIRE
CNSI - MALICK RELLANES

- ✓ Immunologie - Hématologie
 - ✓ Bactériologie - Virologie
 - ✓ Parasitologie - Mycologie
 - ✓ Biochimie - Spermiologie
- 24h/24h - 7J/7J

EXAMEN D'ANATOMIE ET DE CYTOLOGIE PATHOLOGIQUES

N° : AC 2211/24/5495/879

Prénom s et Nom du patient :

Adama WILLANE

Age : 58 ans Sexe : F

Ethnie :

Résidence :

Service d'origine : BEN ANASS Médecin prescripteur :

Organe prélevé : Col utérin

Nature du prélèvement : **FCV**

Arrivée au laboratoire le : 31/05/2024

Résumé des observations cliniques et paraclinique :

FCV de dépistage.

COMPTE RENDU DE L'EXAMEN ANATOMO-PATHOLOGIQUE

Frottis cervico-utérin de dépistage réalisé par méthode conventionnelle et satisfaisant. Il montre une desquamation de cellules épithéliales malpighiennes superficielles, intermédiaires et parabasales. Des cellules malpighiennes présentent parfois un aspect de koilocytes. Elles sont mêlées à des cellules endocervicales régulières. Le fond est légèrement inflammatoire polymorphe.

Conclusion : Frottis cervico utérin de dépistage montrant une lésion intra-épithéliale malpighienne de bas grade (LSIL).

NB : Un test HPV par PCR est recommandé.

Selon les recommandations de l'OMS pour le dépistage du cancer du col : Le test HPV est proposé à toutes les femmes âgées entre 30 et 65 ans. La méthode recommandée pour les femmes âgées entre 25 et 30 ans restants la cytologie.

Dakar, le 07 juin 2024

Pr. I. THIAM

Docteur Ibou THIAM
Agréé d'Anatomie et
Cytologie Pathologique
Professeur Assimilé
UCAD HALD