

## RESULTATS D'ANALYSES

Date de prélèvement : 17/03/2022

Prénom et Nom du patient : MADAME BA

Téléphone :

Numéro d'ordre : 475

Age : 41 ans      sexe : F

Diagnostic : BILAN ...

Paramètres	Résultats	Normes
Numération formule sanguine	Voir annexe	
Glycémie à jeun	0,85	(0,70 – 1,10) g/L
Cholestérol TOTAL	1,52	< 2.40 g/L
Cholestérol HDL	0,43	(0.35 – 0.60) g/L
Cholestérol LDL	0,98	< 1.60 g/L
Triglycérides	0,51	< 1.50 g/L
Antigène HBS	Test Négatif	Négatif
Créatininémie	09	H (7 - 14) F (6 - 13) mg/L
ASAT(TGO)	21	<41U/L
ALAT(TGP)	17	<40U/L
FCV	En attente	

Le biologiste

Dr Aliou DIA  
Médecin Interne des Hôpitaux  
de Dakar  
Biologiste Chein

Nom : MADAME BA 40 ANS

ID Patient : 475

Commentaires :

Id Passage : 00010

Type : STANDARD

ID Operateur :

Date : 17/03/2022 15:21:07

Seq# : 00012

	Resultat	Alarmes	Unite	Limites	
GB	4.3		10 <sup>3</sup> /µl	4.0 / 12.0	
LYM	1.6		10 <sup>3</sup> /µl	1.0 / 5.0	
MON	0.3		10 <sup>3</sup> /µl	0.1 / 1.0	
GRA	2.4		10 <sup>3</sup> /µl	2.0 / 8.0	
LYM%	36.3		%	25.0 / 50.0	
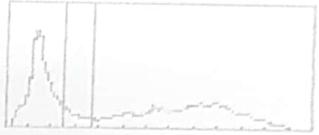

MON%	7.0		%	2.0 / 10.0	
GRA%	56.7		%	50.0 / 80.0	
GR	4.20		10 <sup>6</sup> /µl	4.00 / 6.20	
HB	11.6		g/dl	11.0 / 17.0	
HT	38.7		%	35.0 / 55.0	

UGM	92.1		µm <sup>3</sup>	80.0 / 100.0	
TGMH	27.6		pg	26.0 / 34.0	
CCMH	30.0	l	g/dl	31.0 / 35.5	
IDR	10.6		%	10.0 / 16.0	
IDR-SD	51.3	h	µm <sup>3</sup>	37.0 / 46.0	

PLA	296		10 <sup>3</sup> /µl	150 / 400	
UMP	8.5		µm <sup>3</sup>	7.0 / 11.0	
THT	0.252		%	0.200 / 0.500	
IDP	13.7		%	10.0 / 18.0	

ALARMES:

HYPOCHROMIE

**Dr Aliou DIA**  
 Médecin Interne des Hôpitaux  
 de Dakar  
 Biologiste Clinien

Commentaires :

- ✓ Immunologie - Hématologie
  - ✓ Bactériologie - Virologie
  - ✓ Parasitologie - Mycologie
  - ✓ Biochimie - Spermiologie
- 24h/24h - 7J/7J

## EXAMEN D'ANATOMIE ET DE CYTOLOGIE PATHOLOGIQUES

N° : AC 1207/22

Prénoms et Nom du patient :

**Madame BA**

Age : 41 ans Sexe : F Ethnie :

Résidence : Service d'origine : CMSI Malick ben Anass KAOLACK Médecin prescripteur :

Organe prélevé : Col utérin

Nature du prélèvement : **FCV**

Date du prélèvement : 07/04/2022

Arrivée au laboratoire le : 08/04/2022

Résumé des observations cliniques et paraclinique

FCV

## COMPTE RENDU DE L'EXAMEN ANATOMO-PATHOLOGIQUE

Frottis cervico-utérin fait par méthode conventionnelle, productif et satisfaisant montrant :

- Exocol : une desquamation de cellules épithéliales malpighiennes de type superficiels et intermédiaires régulières. Le fond est propre.
- Endocol : des cellules endocervicales non atypiques disposées en placard. Elles sont mêlées à des cellules épithéliales malpighiennes semblables à celles de l'exocol. Le fond est propre avec présence de flaques de mucus.

**Conclusion : Frottis cervico-utérin dans les limites de la normales.****Absence de lésion intra-épithéliale.**

Dakar, le 20 AVRIL 2022

**Pr. I. THIAM**

**Docteur Ibou THIAM**  
Agrége d'Anatomie et  
Cytologie Pathologique  
Professeur Assimilé  
UCAD HALD