

## RESULTATS D'ANALYSES

Date de prélèvement : 21/03/2022

Prénom et Nom du patient : ARAMATOULAYE COLY

Téléphone :

Numéro d'ordre : 509

Age : 51 ans      sexe : F

Diagnostic : BILAN ...

Paramètres	Résultats	Normes
Numération formule sanguine	Voir annexe	
Glycémie à jeun	0,97	(0,70 – 1,10) g/L
Cholestérol TOTAL	<b>2,67</b>	< 2.40 g/L
Cholestérol HDL	0,99	(0.35 – 0.60) g/L
Cholestérol LDL	1,44	< 1.60 g/L
Triglycérides	1,16	< 1.50 g/L
Antigène HBS	Test Négatif	Négatif
Créatininémie	13	H (7 – 14) F (6 – 13) mg/L
ASAT(TGO)	34	< 41U/L
ALAT(TGP)	22	< 40U/L
KAOP	Voir annexe	

**Dr Aliou DIA**  
Ancien Interne des Hôpitaux  
de Dakar  
Biologiste Chevin  
Le biologiste

Nom : ARAMATOULAYE COLY 51  
 Commentaires :

339413864

ID Patient : 509  
 Id Passage : 00013  
 Type : STANDARD

ID Operateur :

Date : 21/03/2022 16:11:47 Seq# : 00016

Resultat	Alarmes	Unite	Limites
GB			
LYM		10 <sup>3</sup> /µl	4.0 / 12.0
MON		10 <sup>3</sup> /µl	1.0 / 5.0
GRA		10 <sup>3</sup> /µl	0.1 / 1.0
LYM%	L	10 <sup>3</sup> /µl	2.0 / 8.0
MON%		%	25.0 / 50.0
GRA%		%	2.0 / 10.0
GR	L	%	50.0 / 80.0
HB		10 <sup>6</sup> /µl	4.00 / 6.20
HT		g/dl	11.0 / 17.0
UGM		%	35.0 / 55.0
TGMH		µm <sup>3</sup>	80.0 / 100.0
CCMH		pg	26.0 / 34.0
IDR	L	g/dl	31.0 / 35.5
IDR-SD	h	%	10.0 / 16.0
PLA		µm <sup>3</sup>	37.0 / 46.0
VMP		10 <sup>3</sup> /µl	150 / 400
THT		µm <sup>3</sup>	7.0 / 11.0
IDP		%	0.200 / 0.500
		%	10.0 / 18.0



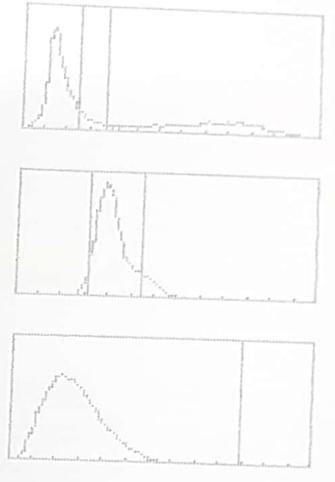

ALARME: ALS  
 GRANULOPENIE  
 HYPOCHROMIE

Commentaires :

**Dr Aliou DIA**  
 Ancien Interne des Hôpitaux  
 de Dakar  
 Diabète chronique



رابطة العالم الإسلامي

هيئة الإغاثة الإسلامية العالمية

مستوصف ملك بن انس بمدينة كولاخ

## EXAMEN DES SELLES (KAOP)

Date de prélèvement : 21/03/2022

Prénom et Nom du patient : Aromatoulaye Estly

Numéro d'ordre : 509.

Age : 51 Ans sexe : F

Selles : Potasse Leucocytes : +, Hématies : 0, Cellules Végétales : +

Cylindres : +, Cristaux de charchoyldines : 0, Phosphate d amoniacomagnésiumes : ++

Observations : Présence de Trévis sa jours

KAOLACK 21/03/2022

Dr. Allou Diak

Ancien Interne des Hôpitaux  
de Dakar  
M. I. Chirah

- ✓ Immunologie - Hématologie
  - ✓ Bactériologie - Virologie
  - ✓ Parasitologie - Mycologie
  - ✓ Biochimie - Spermiologie
- 24h/24h - 7J/7J

**EXAMEN D'ANATOMIE ET DE CYTOLOGIE PATHOLOGIQUES**

**N° : AC 1205/22**

Prénoms et Nom du patient :

**Ramatoulaye COLY**

Age : 51 ans    Sexe : F

Ethnie :

Résidence :

Service d'origine : CMSI Malick ben Anas KAOLACK    Médecin prescripteur :

Organe prélevé : Col utérin

Nature du prélèvement : **FCV**

Date du prélèvement : 07/04/2022

Arrivée au laboratoire le : 08/04/2022

Résumé des observations cliniques et paraclinique

FCV

**COMPTE RENDU DE L'EXAMEN ANATOMO-PATHOLOGIQUE**

Frottis cervico-utérin fait par méthode conventionnelle productif, dépourvu de cellules endocervicales.

On voit une desquamation de cellules épithéliales malpighiennes de type superficielle et intermédiaire non atypiques. Le fond est très inflammatoire polymorphe.

**Conclusion : Frottis cervico-utérin inflammatoire.**

**Absence de lésion intra-épithéliale**

Dakar, le 20 AVRIL 2022

**Pr. I. THIAM**

**Docteur Ibou THIAM**  
Agrége d'Anatomie et  
Cytologie Pathologique  
Professeur Assimilé  
UCAD HALD