

Formulaire de rapport ECG

6 x 2

Nom: DIOP, NOGAYE

Service:

[Paramètre ECG]

HR:	75 bpm	QT/QTc:	368/410 ms
P:	104 ms	P/QRS/T:	69/67/2 deg
PR:	122 ms	RV5/SV1:	1.539/-0.833 mV
QRS:	78 ms	RV5+SV1:	2.372 mV

[Diagnostic ECG]

** ECG abnormal **
Arythmie sinusale
Onde T aplatie

ID: FE6YJYF4R

Patient Hôpital n° :

Sexe: Femme

Patient Ext N° :

Age: 29 ans

Heure du contrôle: 2025-09-04 10:06:42

Temps d'impression: 2025-09-04 10:10:47

0.67Hz - 40Hz AC 50Hz 25 mm/s 10 mm/mV



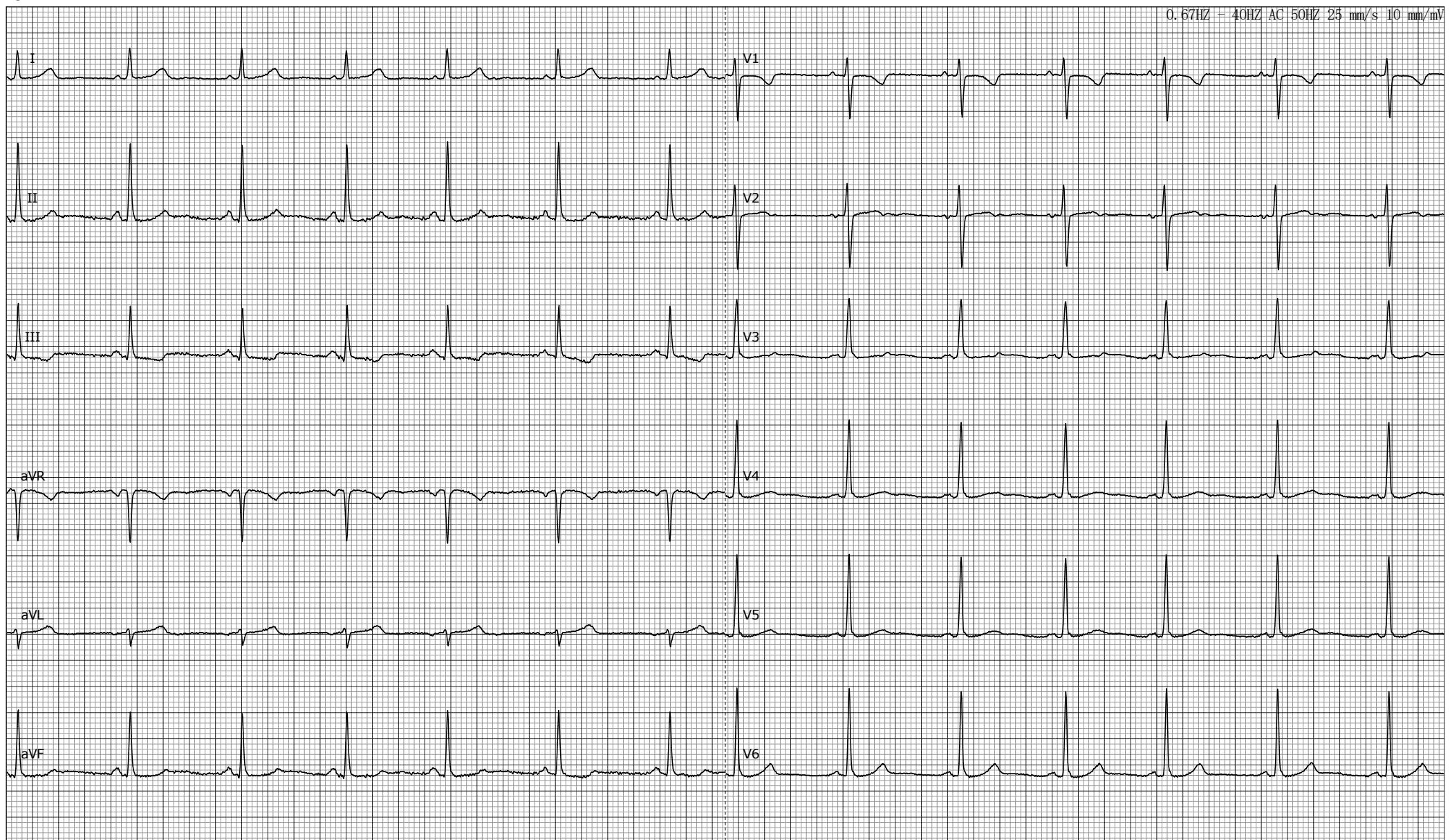

Vérifié par: PATRICK CORREA

Revérifié par:

Important : Tous les paramètres et conclusions doivent être confirmés par un docteur.