

## Formulaire de rapport ECG

6 x 2

Nom: DIOUM, MAME BOUSSO

Service:

ID: RT465FFE

Patient Hôpital n° :

Sexe: Femme

Patient Ext N° :

Age: 32 ans

### [Paramètre ECG]

HR: 88 bpm    QT/QTc: 382/462 ms  
 P: 112 ms    P/QRS/T: 59/48/22 deg  
 PR: 122 ms    RV5/SV1: 0.809/-0.501 mV  
 QRS: 126 ms    RV5+SV1: 1.310 mV

### [Diagnostic ECG]

\*\* ECG anormal \*\*  
 Arythmie sinusale  
 Possible hypertrophie auriculaire gauche  
 Bloc de branche droite

Heure du contrôle: 2025-09-17 10:09:20

Temps d'impression: 2025-09-17 10:09:40

0.67Hz - 40Hz AC 50Hz 25 mm/s 10 mm/mV



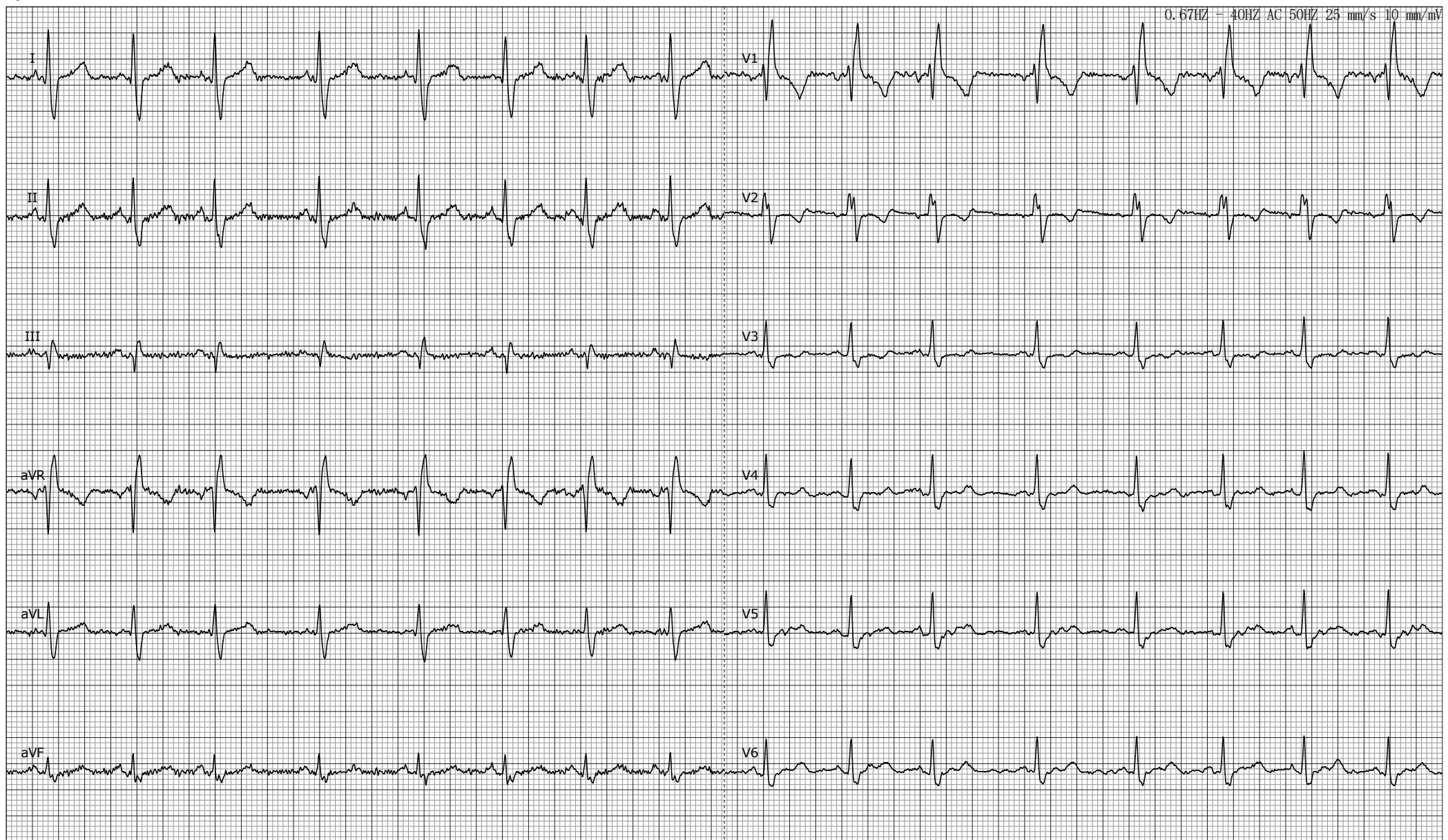

Vérifié par: PATRICK CORREA

Revérifié par:

Important : Tous les paramètres et conclusions doivent être confirmés par un docteur.