

Formulaire de rapport ECG

6 x 2

Nom: DIOP, AMINATA

Service:

[Paramètre ECG]

HR: 70 bpm QT/QTc: 396/426 ms
P: 136 ms P/QRS/T: 62/19/-9 deg
PR: 158 ms RV5/SV1: 1.984/-1.105 mV
QRS: 84 ms RV5+SV1: 3.089 mV

[Diagnostic ECG]

** ECG anormal **
Rythme sinusal
Onde T aplatie

ID: VTY5768FJD

Patient Hôpital n° :

Sexe: Femme

Patient Ext N° :

Age: 34 ans

Heure du contrôle: 2025-11-06 10:19:24

Temps d'impression: 2025-11-06 10:19:40

0.67Hz - 40Hz AC 50Hz 25 mm/s 10 mm/mV



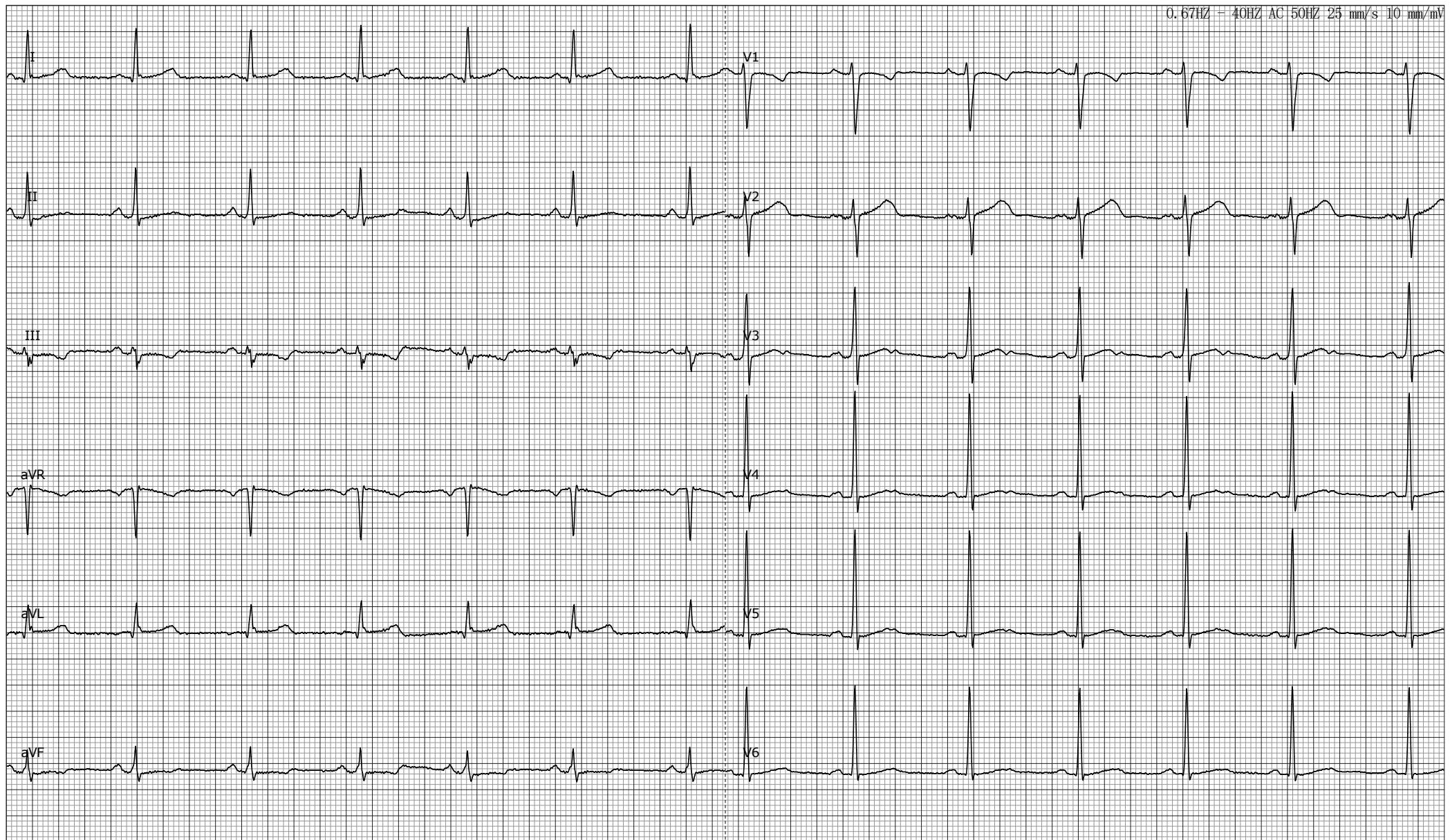

Vérifié par: PATRICK CORREA

Revérifié par:

Important : Tous les paramètres et conclusions doivent être confirmés par un docteur.