

Norm:  
Age:  
Sex:

Freq. Ventricule 69 bpm  
Intervalle PR 172 ms  
Durée QRS 74 ms  
Interv. QT/QTc 374/390 ms  
Axes P/QRS/T 35/30/53 deg  
RV5/SV1 1.076/0.817 mV  
RV5 + SV1 1.893 mV

Dr: chodges

Rythme sinusal  
— Interpretation sans connaître le sexe/l'âge du patient —

ECG normal

Diagnostic non confirmé

Rythme Sinusal régulier  
FC = 69 bpm  
Bas voltage diffus  
Apparition de Q en V1, V2, V3

Pr. Meherabadi Bamba Nkhosho  
Généraliste



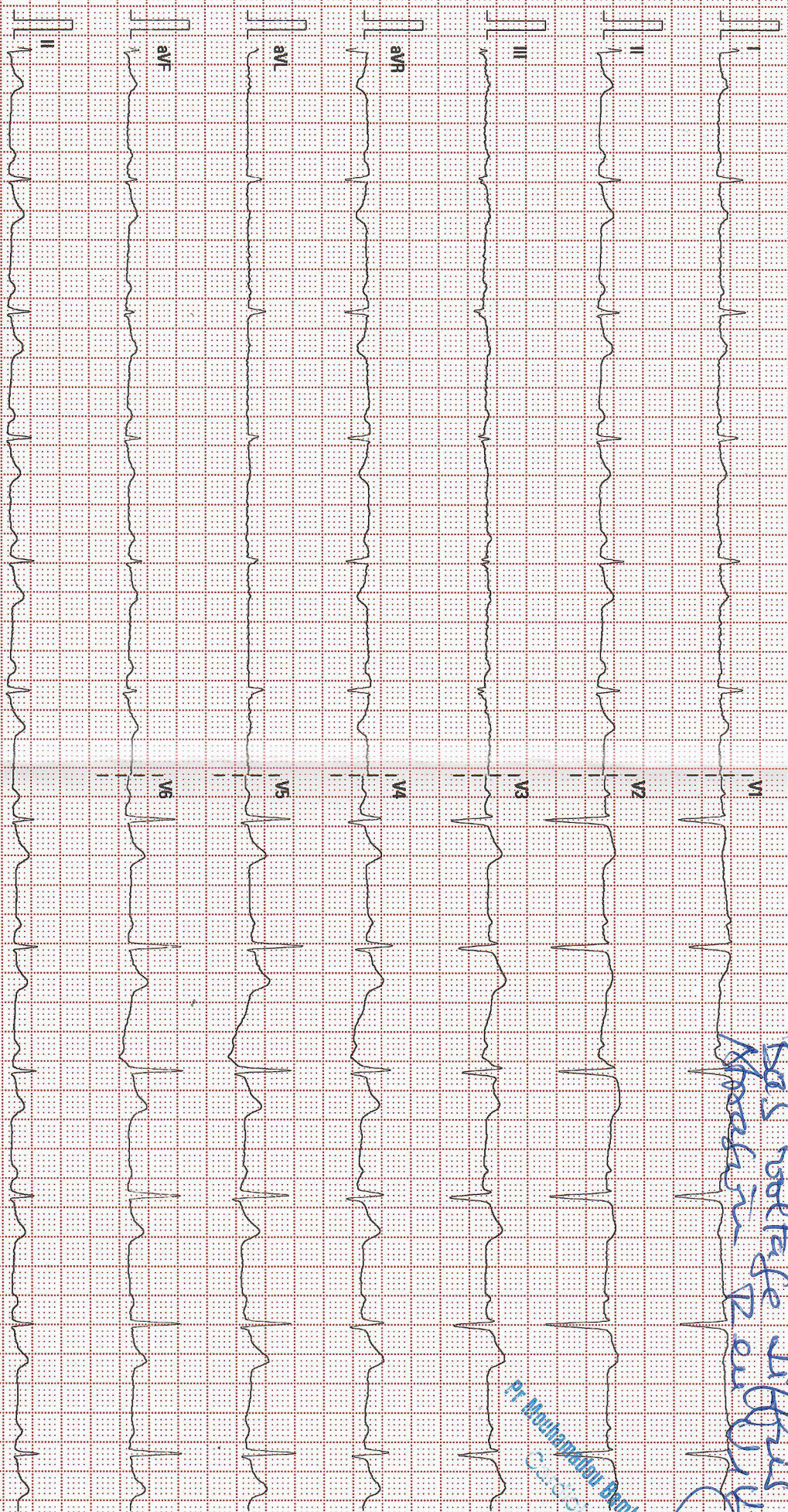

25 mm/s 10 mm/mV 50 Hz RB8 20 Hz

Clinique Cardi de Dakar

02.09.00/A28 A.1

SN.FIN.106021900