

Formulaire de rapport ECG

6 x 2

Nom: FALL, PAPA ABDOU LAYE

Service:

ID: SFZ734JDD

Patient Hôpital n° :

Sexe: Homme

Patient Ext N° :

Age: 54 ans

[Paramètre ECG]

HR: 68 bpm QT/QTc: 382/406 ms
 P: 118 ms P/QRS/T: 61/57/66 deg
 PR: 166 ms RV5/SV1: 2.676/-1.701 mV
 QRS: 90 ms RV5+SV1: 4.377 mV

[Diagnostic ECG]

** ECG anormal **
 Rythme sinusal
 Hypertrophie ventriculaire à gauche voltage
 -dépendant

Heure du contrôle: 2025-09-19 08:37:05

Temps d'impression: 2025-09-19 08:46:59

0.67Hz - 40Hz AC 50Hz 25 mm/s 10 mm/mV



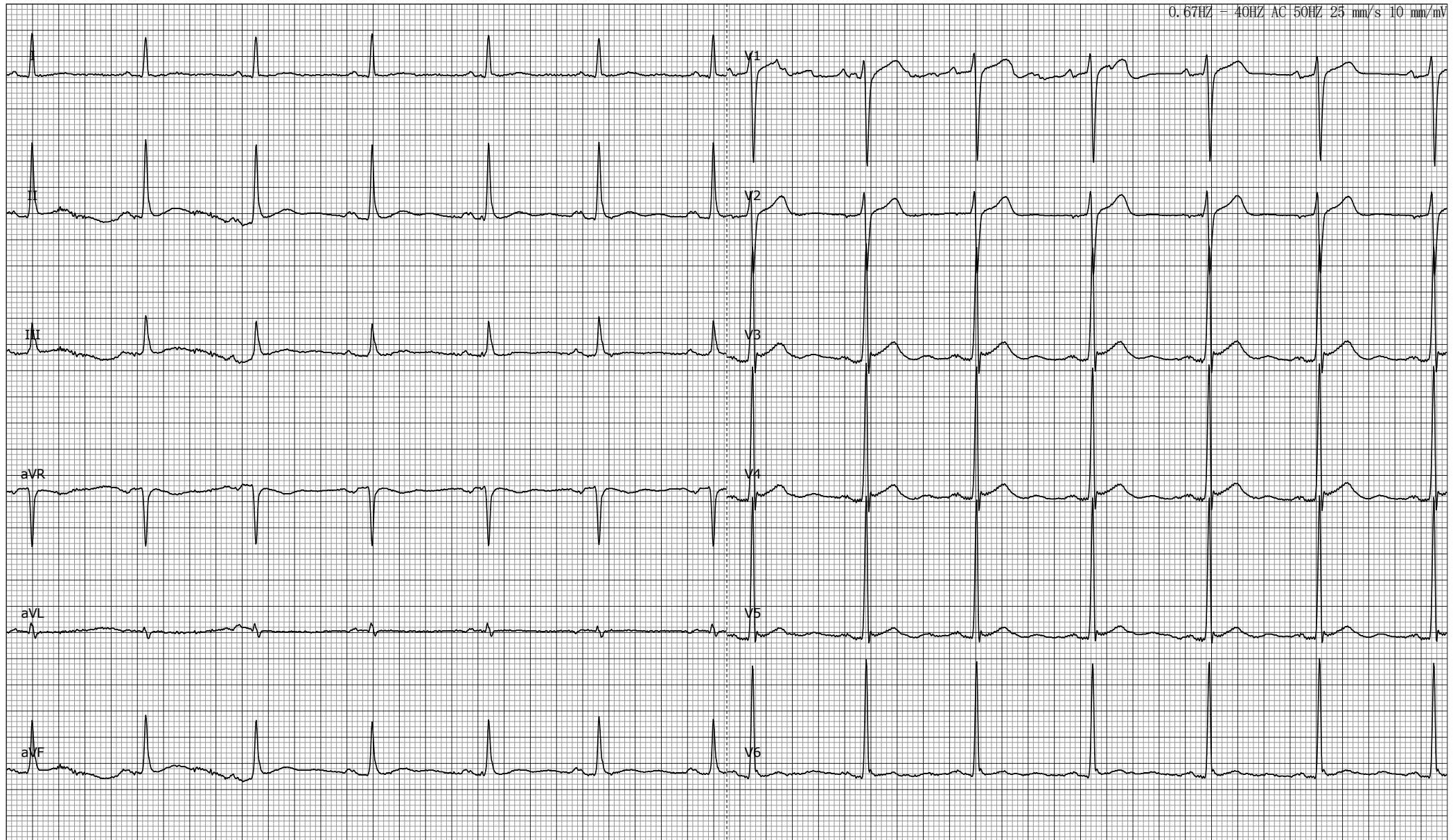

Vérifié par: PATRICK CORREA

Revérifié par:

Important : Tous les paramètres et conclusions doivent être confirmés par un docteur.