

Formulaire de rapport ECG

6 x 2

Nom: NDIAYE, NDEYE AMY

Service:

ID: RT56FJFDJKD

Patient Hôpital n° :

Sexe: Femme

Patient Ext N° :

Age: 45 ans

[Paramètre ECG]

HR: 70 bpm QT/QTc: 384/414 ms
 P: 118 ms P/QRS/T: 75/43/51 deg
 PR: 170 ms RV5/SV1: 1.319/-0.904 mV
 QRS: 90 ms RV5+SV1: 2.223 mV

[Diagnostic ECG]

** ECG abnormal **
 Rythme sinusal
 Infarctus du myocarde septal, probablement ancien

Heure du contrôle: 2025-11-13 09:06:51

Temps d'impression: 2025-11-13 09:11:37

0.67Hz - 40Hz AC 50Hz 25 mm/s 10 mm/mV



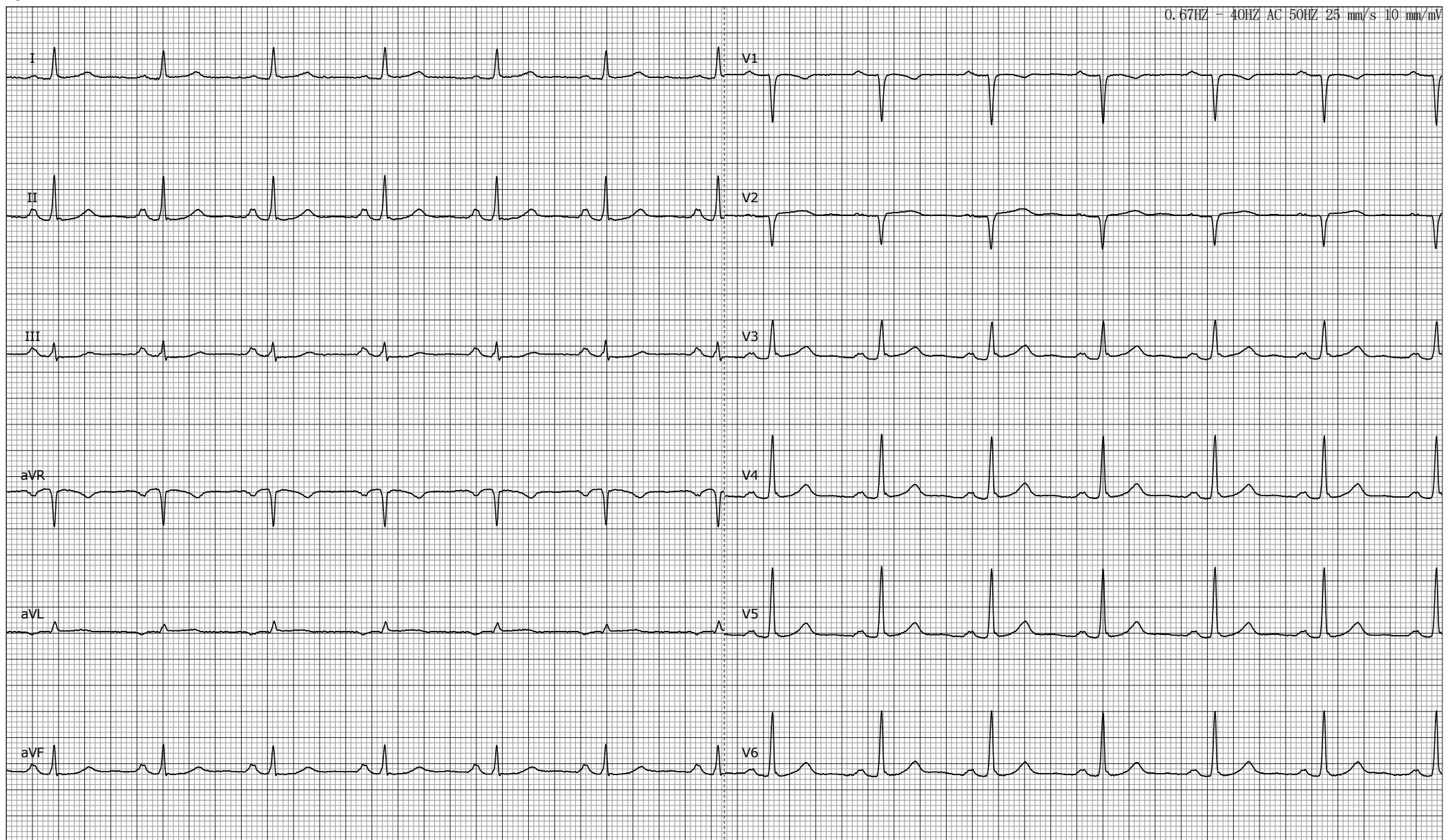

Vérifié par: PATRICK CORREA

Revérifié par:

Important : Tous les paramètres et conclusions doivent être confirmés par un docteur.