

Heure d'impression: 13-11-2025 15:52:01
Vérifier heure: 13-11-2025 15:51:51

ID: 20251113155151

Nom: ndiaye, ndeye amy

Age: 45

Sexe: Femme

ID Hospitalisé:

ID Ambulatoire:

Service:

Vérifié par:

Confirmé par:

HR: 76 bpm

RR: 789 ms

P: 124 ms

PR: 166 ms

QRS: 86 ms

QT/QTc: 400/450 ms

P/QRS/T: 72/34/39 deg.

RV5/SV1: 1.453/-1.158 mV

RV5+SV1: 2.611 mV

Résultats d'analyse
** ECG anormal **

Rythme sinusal

Infarctus du myocarde septal, probablement ancien

Doit être confirmé par le docteur : _____

0.5Hz-40Hz AC 50Hz 25mm/s 10mm/mV [Séquentiel]



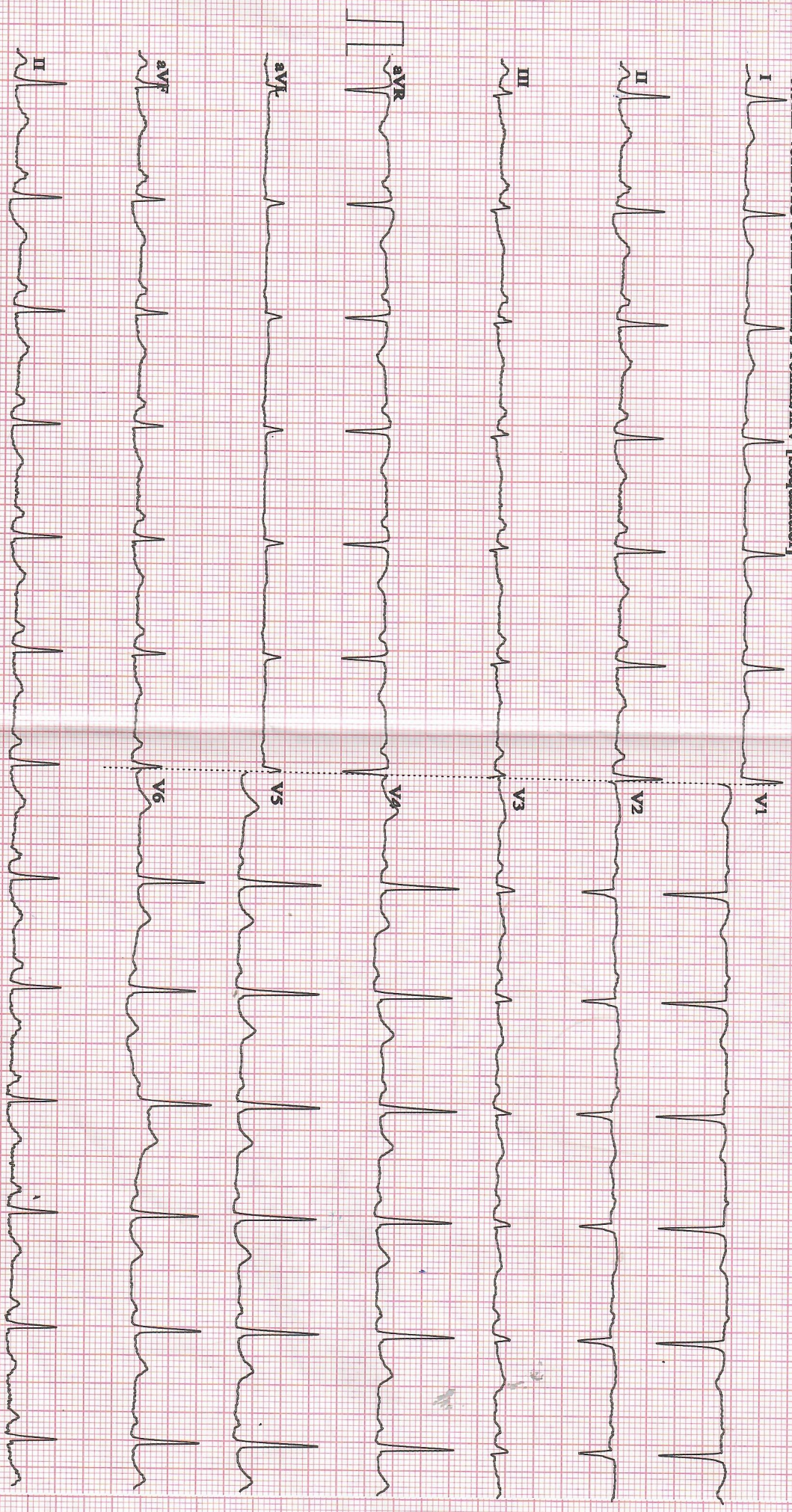

- Rythme sinusal. régulier. à 75C/min
- Axe QRS normal
- onde P normale
- QRS fins QS en V1 V2.
- Pas de signe de surcharge ventriculaire.
- ST isoelectrique

Conclusion :

Tracé ECG dans les limites de la normale.

