

## Formulaire de rapport ECG

6 x 2

Nom: MARONE, SOULEYMANE

Service:

ID: ° 098YUG

Patient Hôpital n° :

Sexe: Homme

Patient Ext N° :

Age: 36 ans

### [Paramètre ECG]

HR: 73 bpm QT/QTc: 378/416 ms  
 P: 98 ms P/QRS/T: 65/28/14 deg  
 PR: 178 ms RV5/SV1: 1.107/-0.785 mV  
 QRS: 72 ms RV5+SV1: 1.892 mV

### [Diagnostic ECG]

\*\* ECG anormal \*\*  
 Rythme sinusal  
 Infarctus du myocarde septal, probablement ancien  
 Possible hypertrophie auriculaire gauche

Heure du contrôle: 2025-11-07 10:49:43

Temps d'impression: 2025-11-07 10:49:52

0.67Hz - 40Hz AC 50Hz 25 mm/s 10 mm/mV



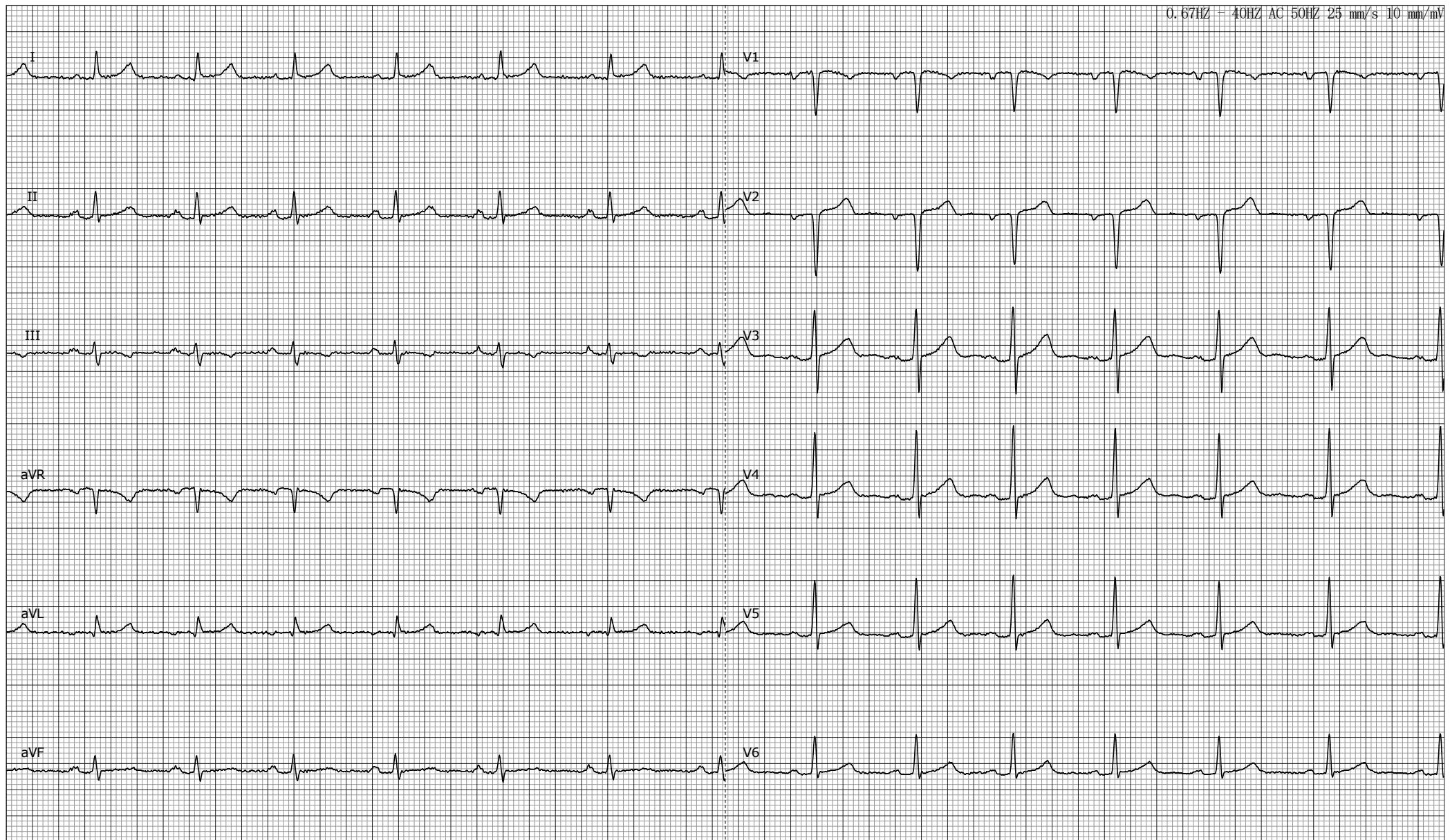

Vérifié par: PATRICK CORREA

Revérifié par:

Important : Tous les paramètres et conclusions doivent être confirmés par un docteur.