

JOHN DADDY ABOUBACAR

7342

Sexe: M Date de naissance: Jan 01 1992

BIPA

Num. Ordre: 40838

Date: Aug 05 2025

1 / 1



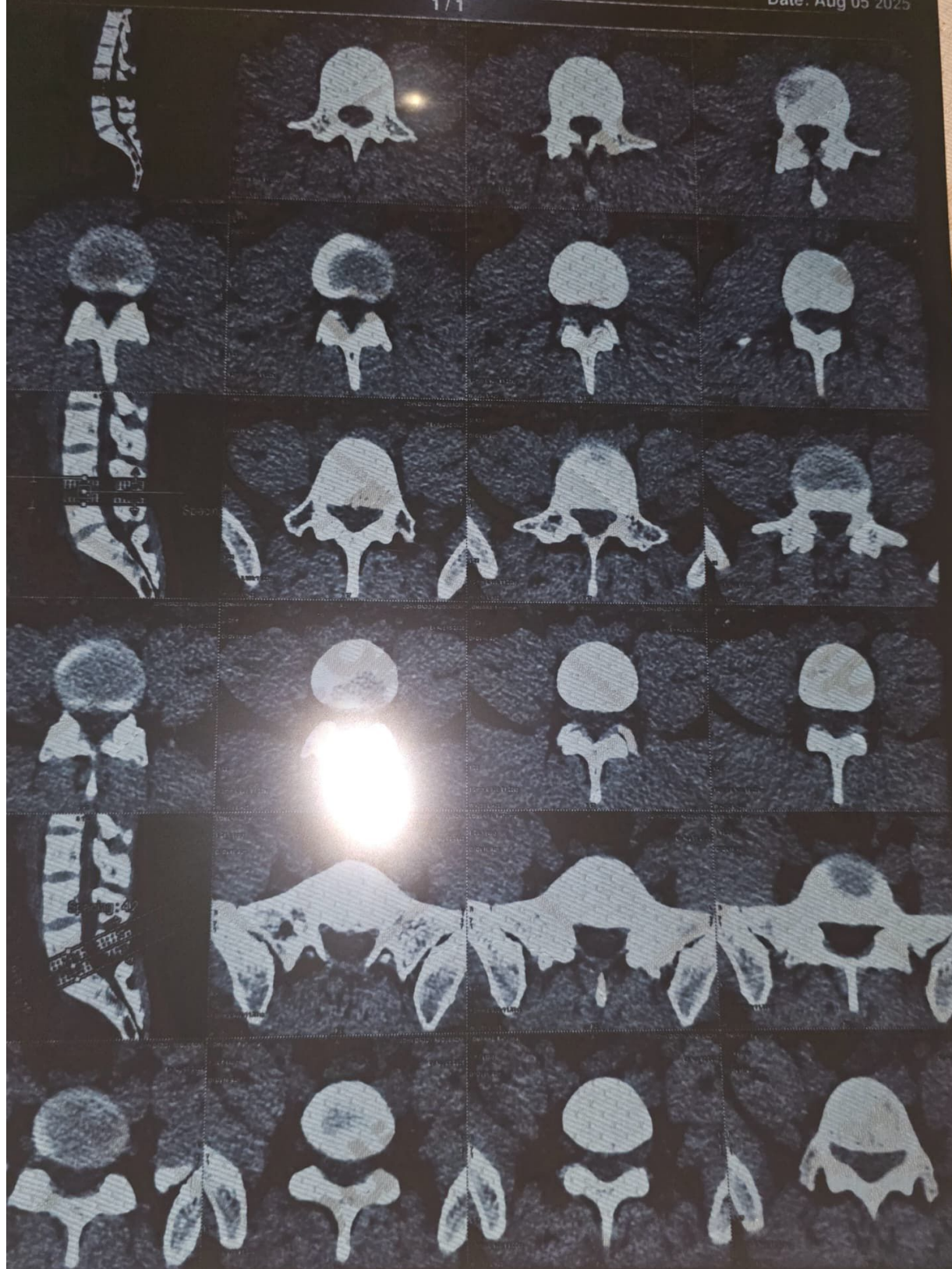

Num. Ordre
Date: Aug

JOHN DADDY ABOUBACAR
2342
Sexe: M Date de naissance: Jan 01 1993

111





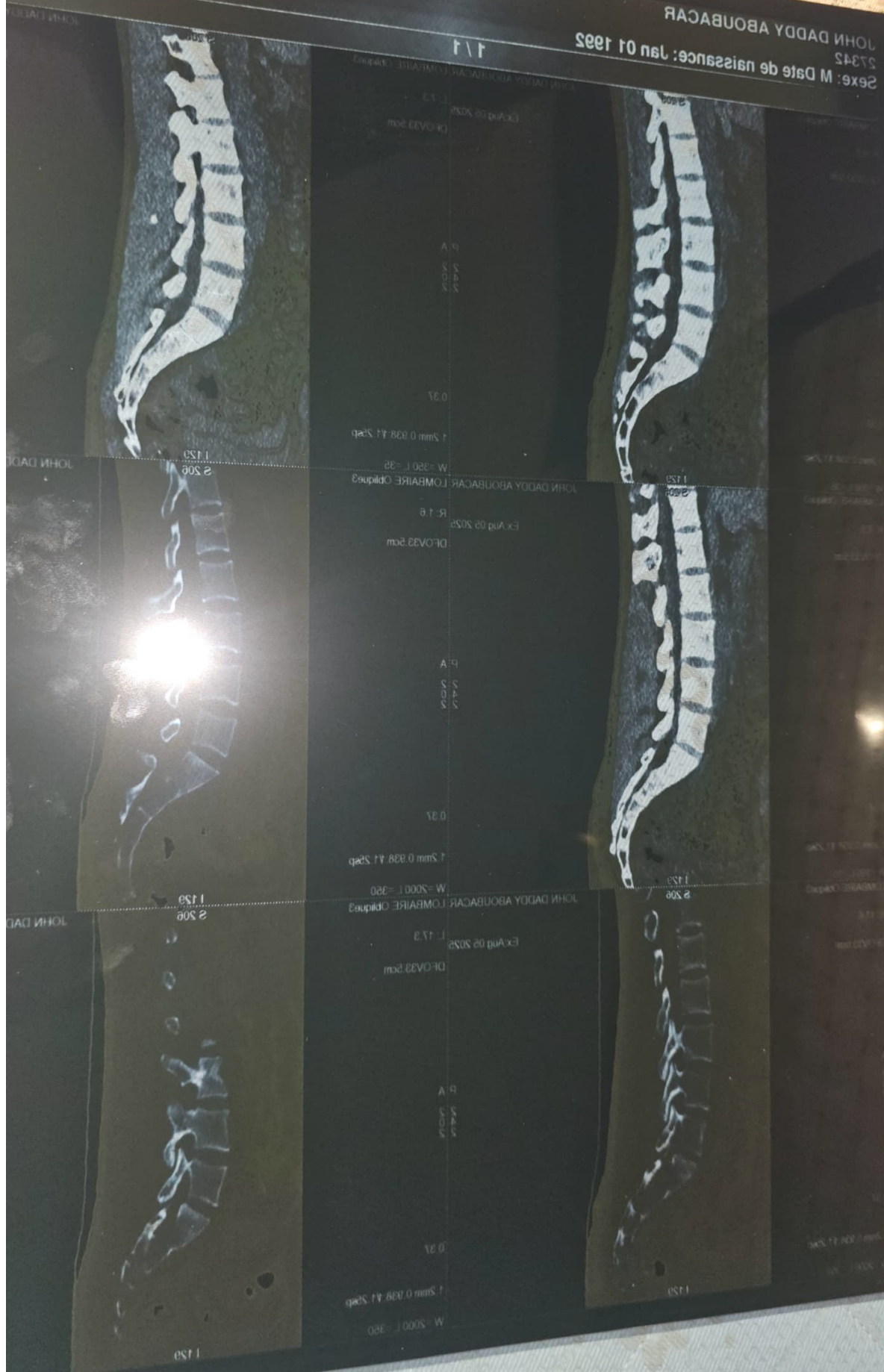

SARL

Bipôle D'imagerie Pédiatrique et Adulte (BIPA) SARL
Tel : 33 823 65 23 – 77 132 80 80 Email : bipolesarl@gmail.com
Km, 1 Avenue Cheikh Anta Diop Dakar-Sénégal

DAKAR, le 05/08/2025

Patient : JOHN DADDY ABOUBACAR
Sexe : Homme
Age : 33 ans
Prescripteur : EXTERNE
Indication : DORSALGIE

COMPTE-RENDU TDM LOMBAIRE

TECHNIQUE :

Acquisition volumique centrée sur le rachis lombaire avec reconstructions en fenêtres parenchymateuse et osseuse.

RESULTATS :

❖ En fenêtre parenchymateuse :

En L3-L4 : aspect normal du disque et des émergences radiculaires.

En L4-L5 : débord discal circonférentiel sans conflit disco-radicaire évident.

En L5-S1 : protrusion discale postéro-latérale gauche, comprimant le fourreau dural et la racine de S1 gauche en intra foraminal.

Aspect normal des ligaments jaunes et des parties molles para vertébrales.

❖ En fenêtre osseuse :

Rectitude du rachis.

Dimensions canalaires normales.

Aspect normal des plateaux vertébraux.

Absence d'anomalie transitionnelle ou de lyse isthmique.

Aspect normal des zygapophysaires.

Dr Balla NDIAYE
Radiologue

Bipôle d'imagerie Pédiatrique
et Adulte SARL
(BIPA)
Face Mairie Hôpital Abas
33 823 65 23 77 132 80

BIPA SARL, Km 1 Av Cheikh Anta DIOP en face hôpital Abass NDAO
NINEA N° 0059524462A2, RC N° SN.DKR.2016.B.13450