

## Formulaire de rapport ECG

6 x 2

Nom: MBENGUE, PAPA MOMAR  
ID: TH8586IT  
Sexe: Homme  
Age: 33 ans

Service:  
Patient Hôpital n° :  
Patient Ext N° :

### [Paramètre ECG]

HR: 66 bpm QT/QTc: 364/380 ms  
P: 86 ms P/QRS/T: 51/60/40 deg  
PR: 118 ms RV5/SV1: 2.991/-0.455 mV  
QRS: 88 ms RV5+SV1: 3.446 mV

### [Diagnostic ECG]

\*\* ECG anormal \*\*  
Rythme sinusal  
Hypertrophie ventriculaire gauche à voltage  
modéré, peut-être variante normale  
Péricardite aigüe

Heure du contrôle: 2025-12-29 09:28:18  
Temps d'impression: 2025-12-29 09:28:34

0.67Hz - 40Hz AC 50Hz 25 mm/s 10 mm/mV



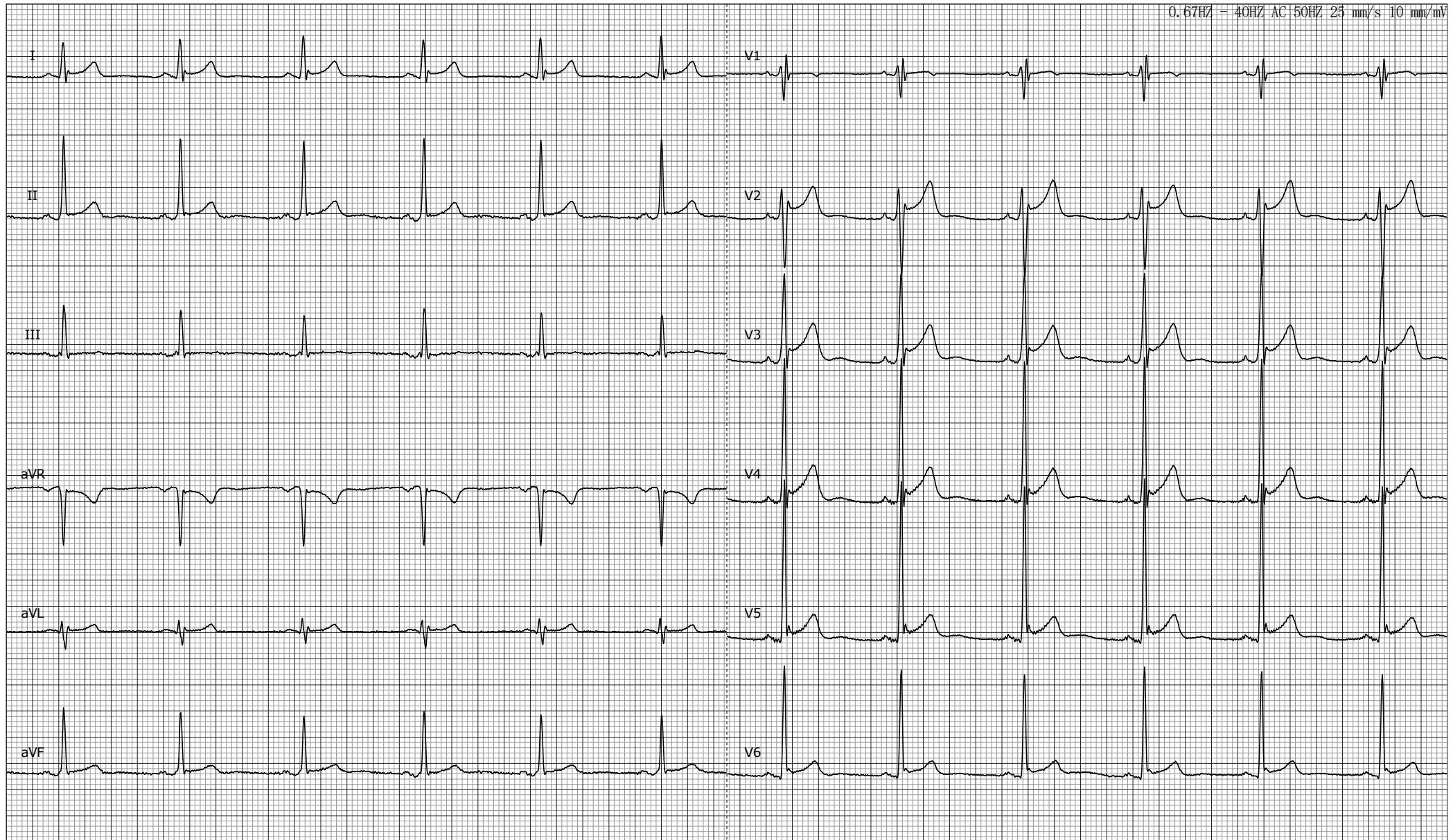

Vérifié par: PATRICK CORREA

Revérifié par:

Important : Tous les paramètres et conclusions doivent être confirmés par un docteur.